

EXAMEN

DERMATOLOGIA

casos clínicos
setembre 2008

CAS CLÍNIC 1

Home de 47 anys, sense antecedents, a qui de fa 4 dies li apareixen lesions prunts a les extremitats inferiors.

- 1- ¿Quin és el diagnòstic clínic més probable?
- 2- Proves diagnòstiques i proves complementàries a demanar, i resultat
- 3- Enumerar les possibles causes del quadre
- 4- ¿Quin tractament indicariem?





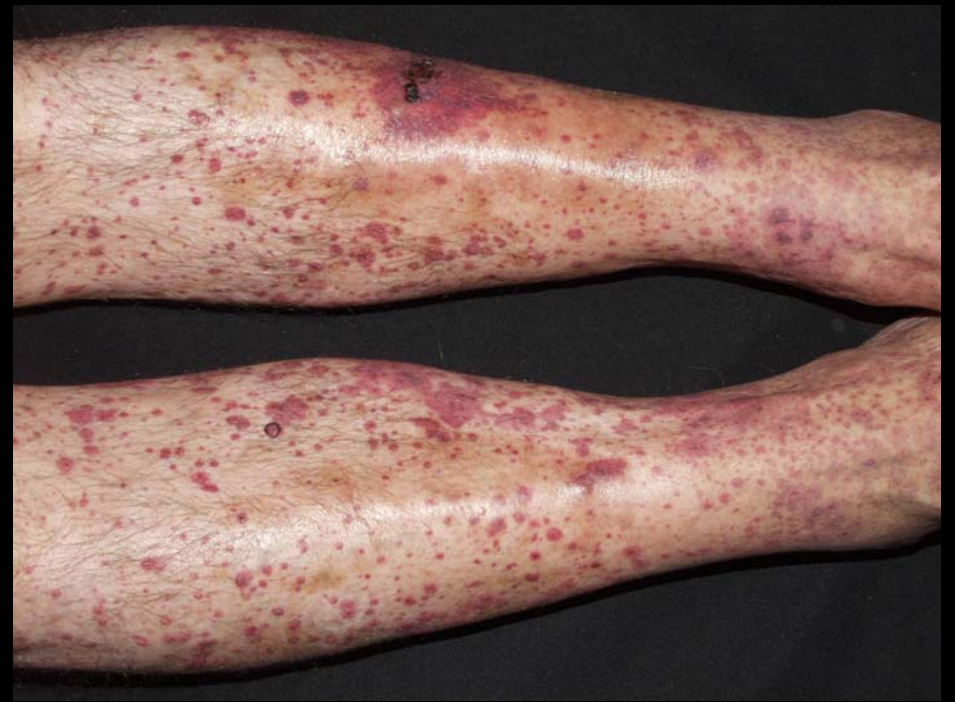

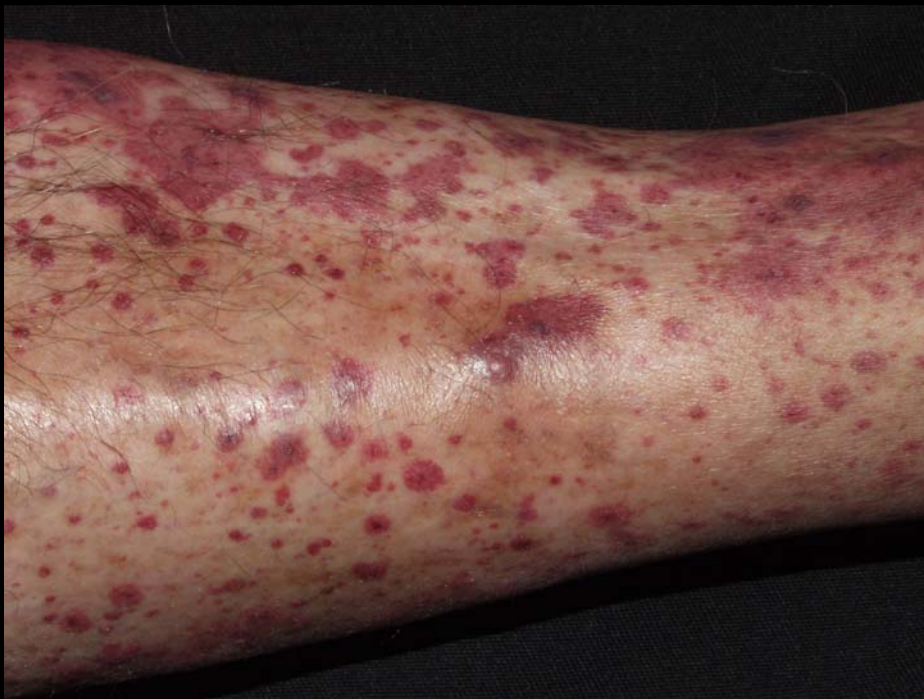

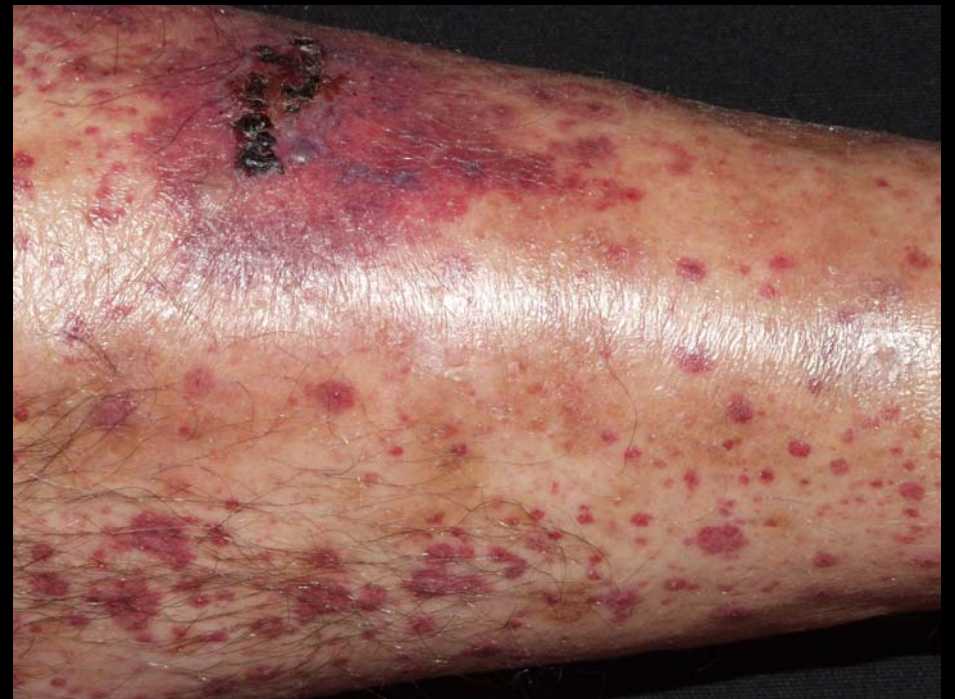

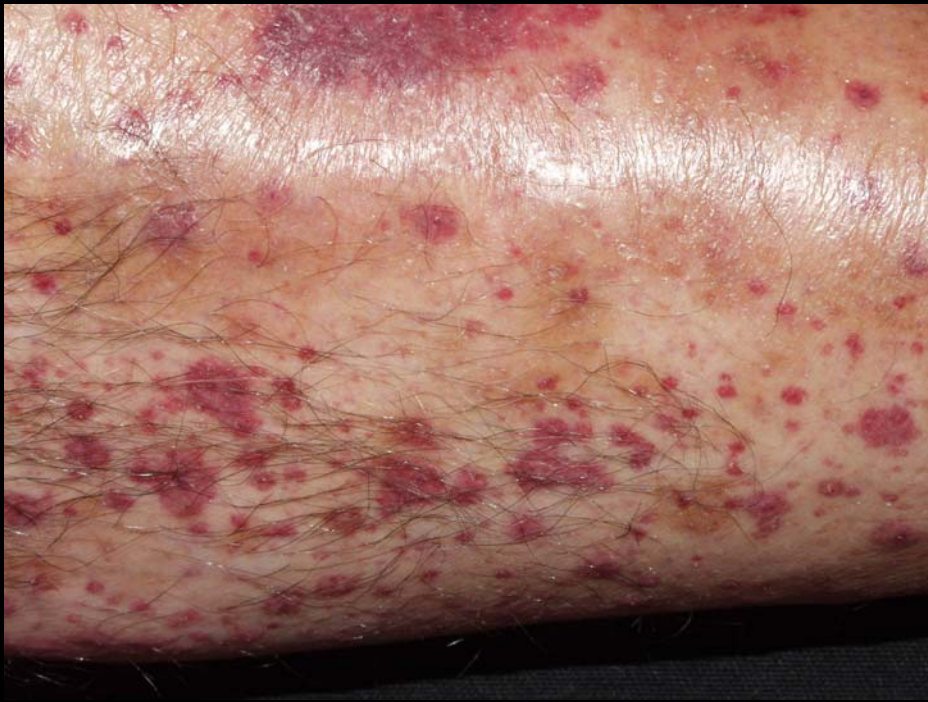

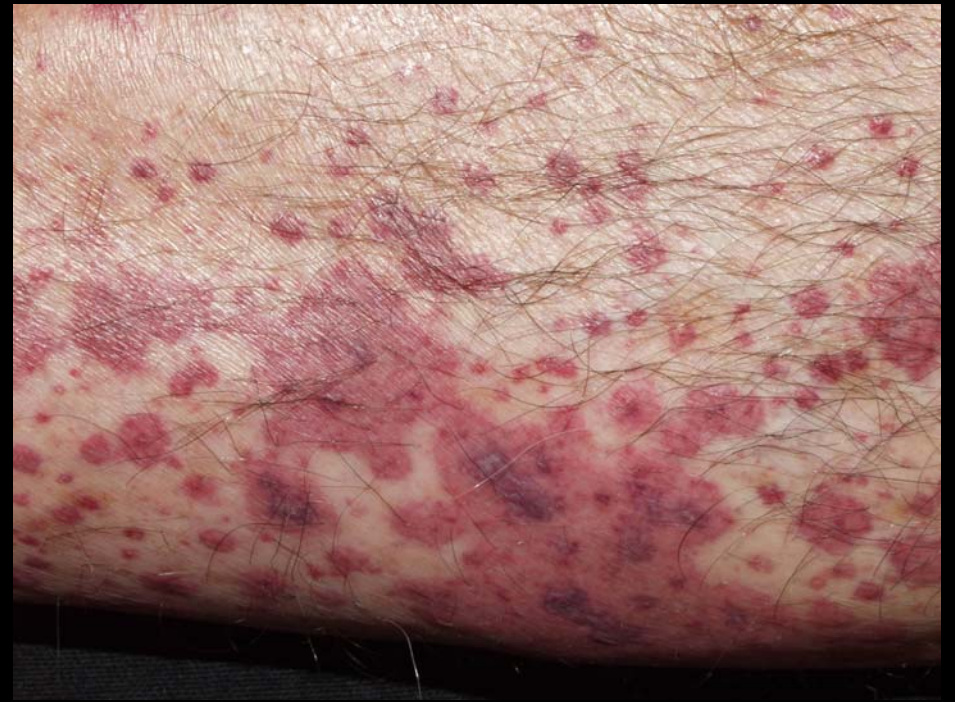

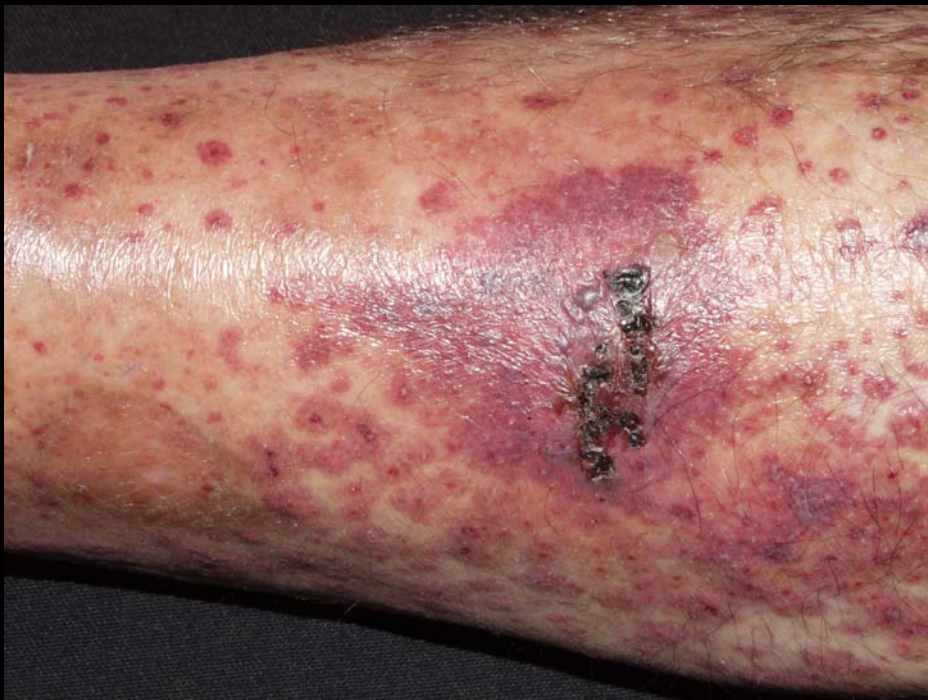

CAS CLÍNIC 2

Dona de 44 anys que de fa uns mesos presenta brotades de lesions a cara; no li molesten.

5- Diagnòstic clínic

6- Enumerar 3 possibilitats terapèutiques



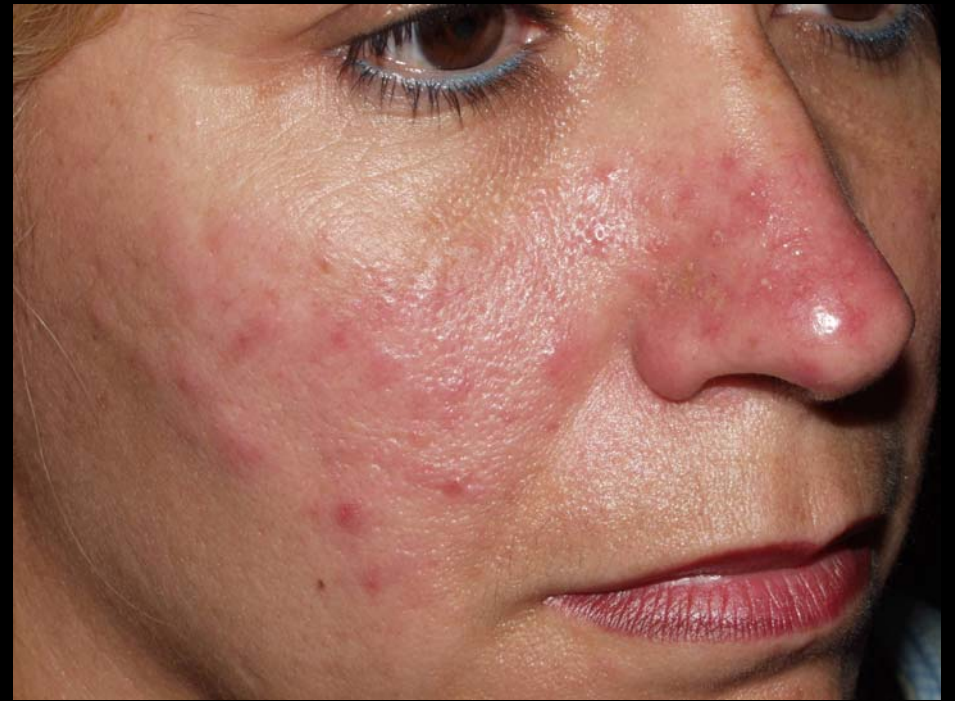

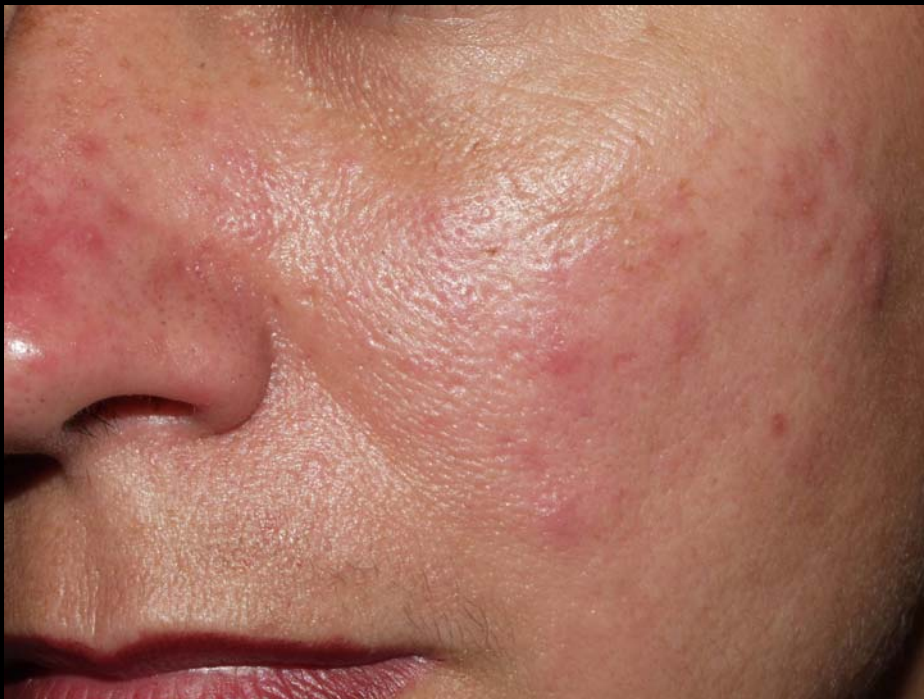

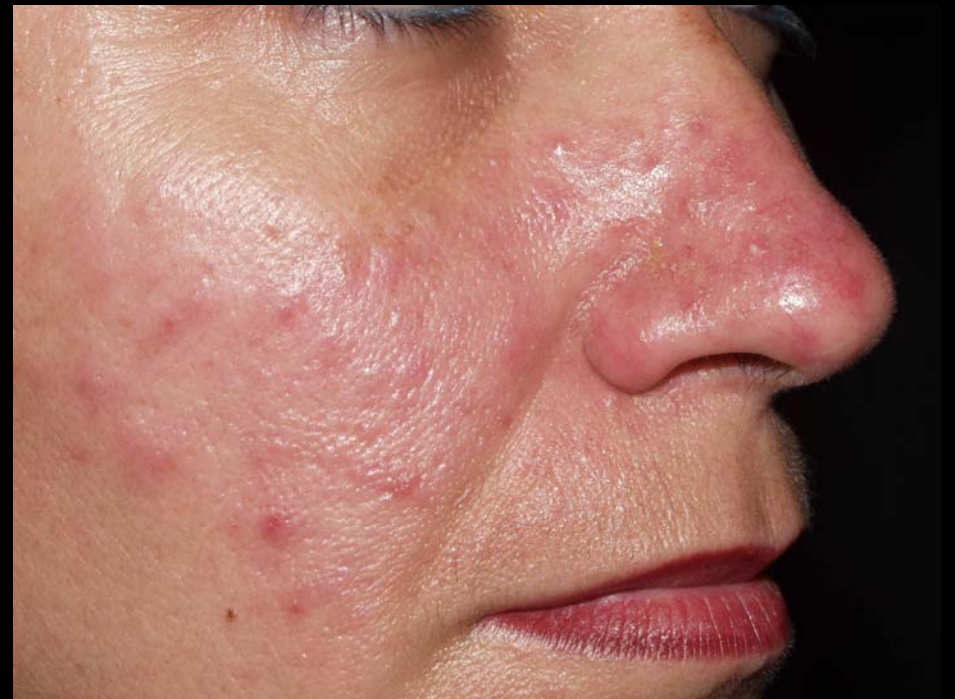

CAS CLÍNIC 3

Dona de 89 anys, expagesa, que té una lesió a la temple de fa 20 anys; sagna sovint i refereix que ha augmentat de superfície lentament.

7- Diagnòstic clínic

8- Prova de confirmació diagnòstica

9- ¿Quin tractament és d'elecció en aquesta pacient?



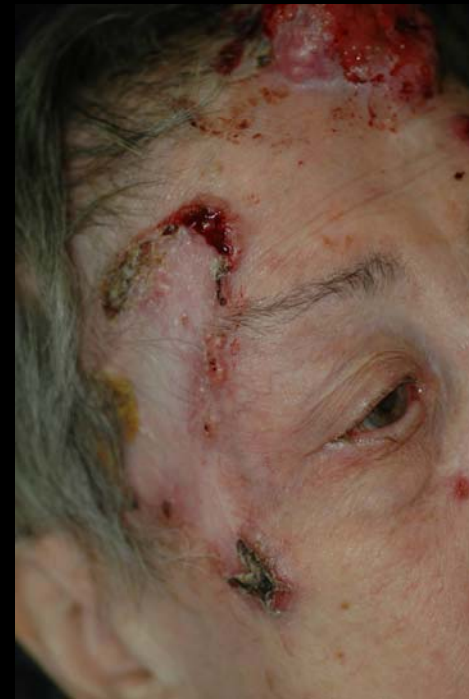

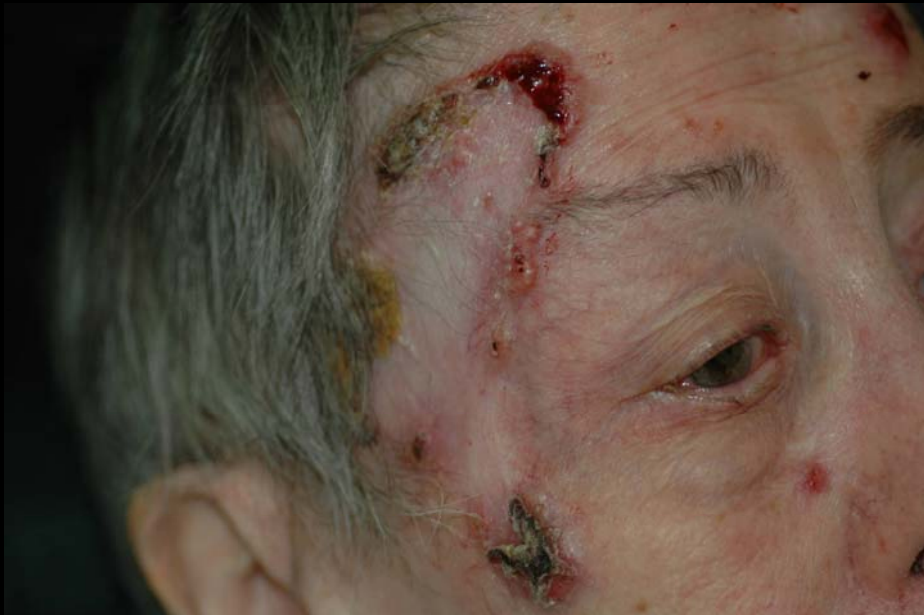

CAS CLÍNIC 4

Noia de 17 anys que té una lesió pruent a cara ant de la cama de fa 10d.

10- Diagnòstic diferencial i diagnòstic clínic



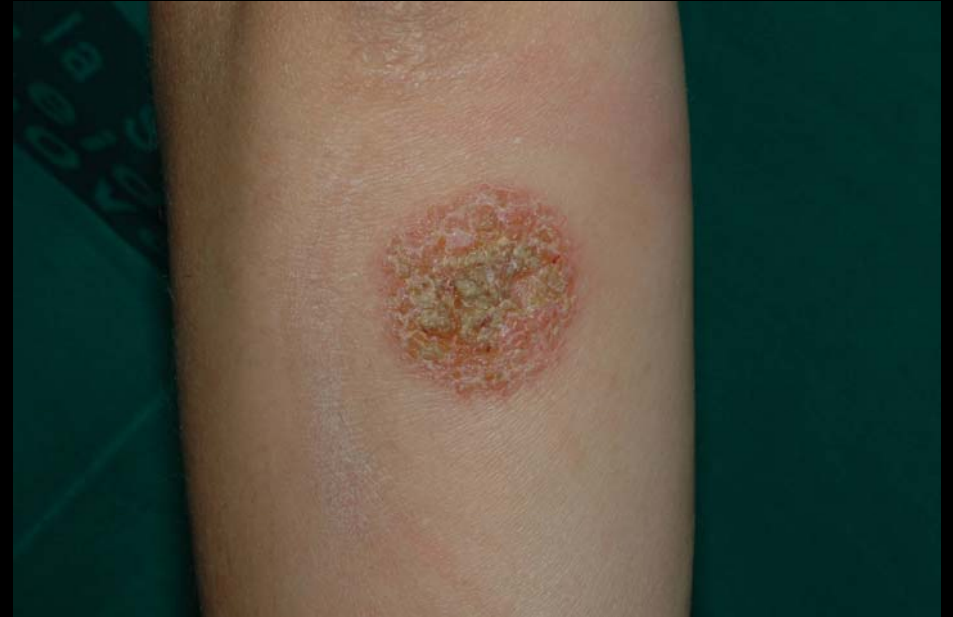

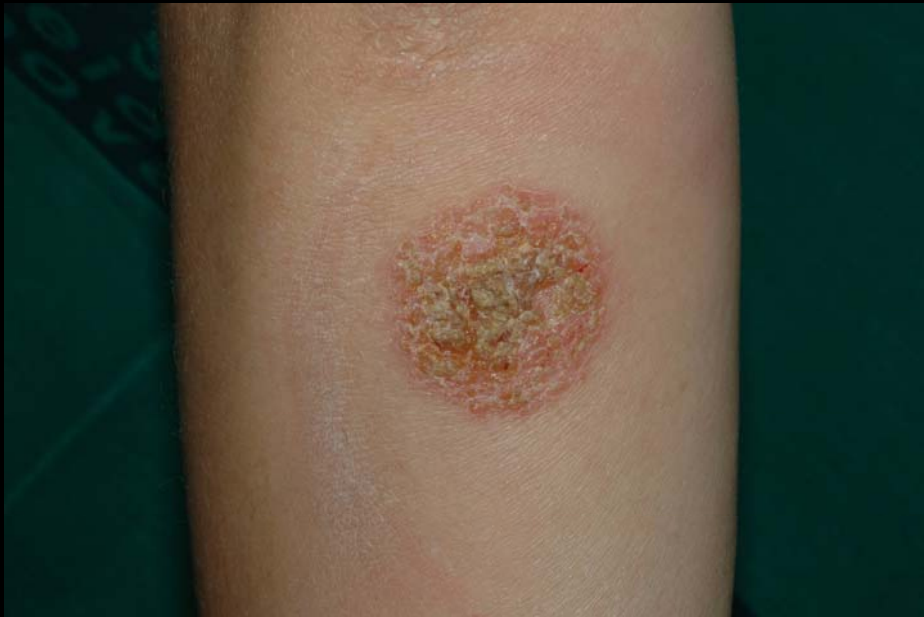

CAS CLÍNIC 5

Home de 58 anys, sense antecedents, paleta, que té lesions escampades per tot el cos de fa 3 anys, politractades xVT amb milloria parcial. Piquen una mica.

11- Diagnòstic clínic

12- Citeu tres tractaments tòpics de la malaltia

13- Citeu tres tractaments sistèmics de la malaltia



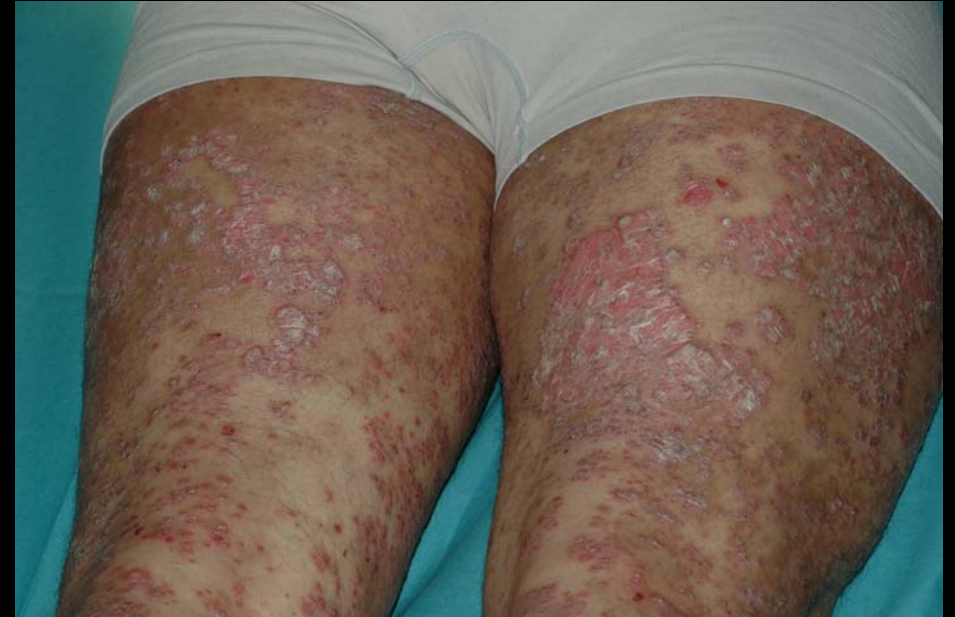

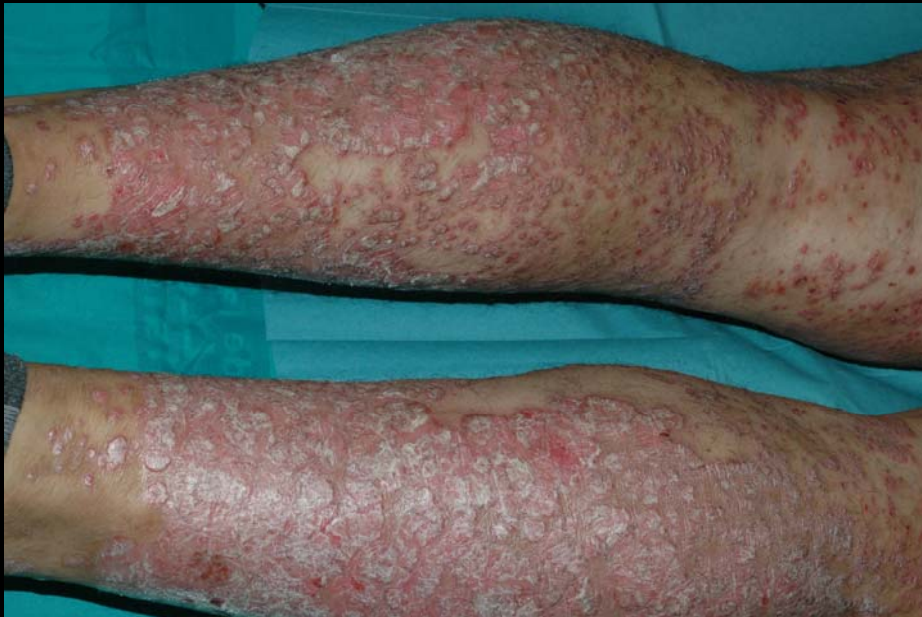

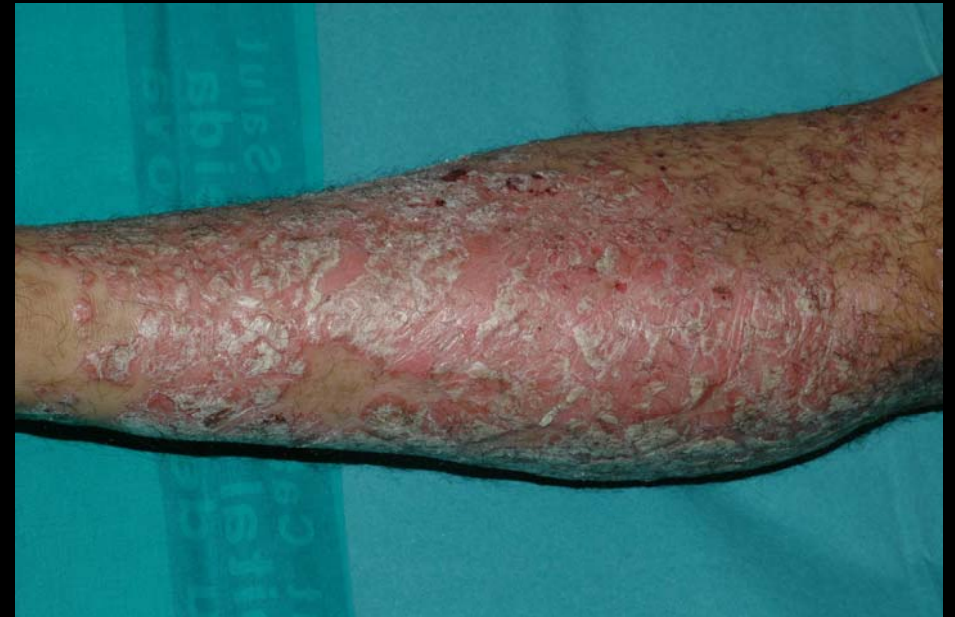

CAS CLÍNIC 6

Dona de 33 anys, mestressa de casa, que té una placa vermella, pruent, a la mà de fa 3 dies.

14- Diagnòstic clínic de sospita

15- Enumerar les característiques típiques del quadre



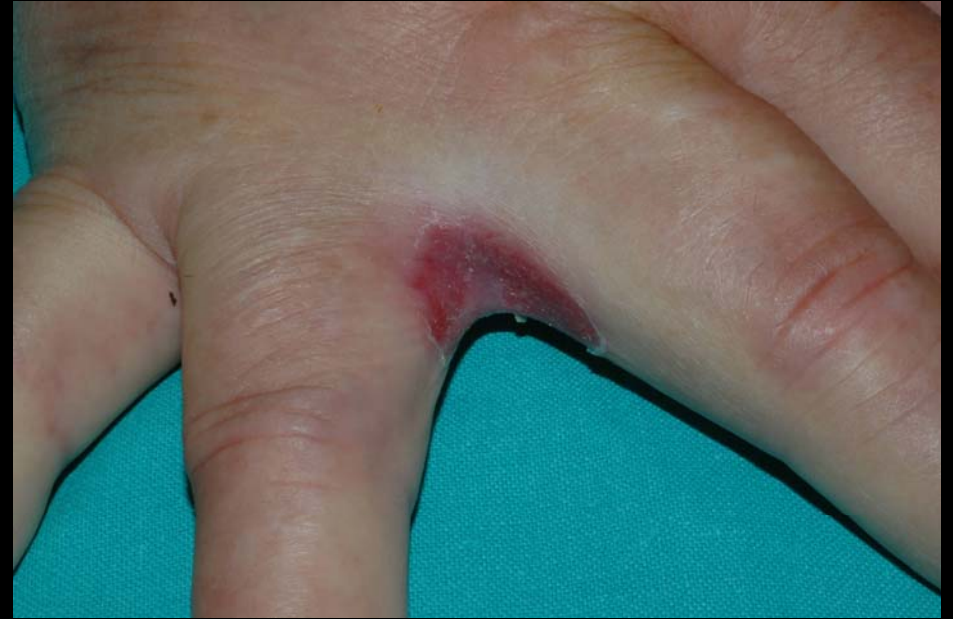

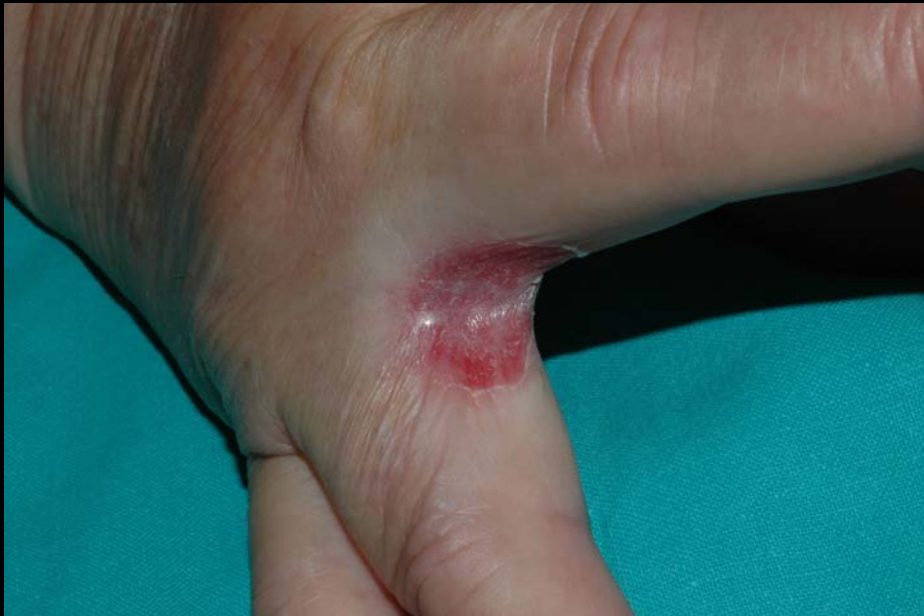

CAS CLÍNIC 7

Dona de 72 anys, diabètica, que explica té “reuma” i que pren antiinflamatoris. Consulta per lesions que li apareixen quan surt al hort; no li piquen i duren setmanes. Curen sense tractament.

16- Diagnòstic diferencial i diagnòstic clínic

17- Prova de confirmació i proves complementàries a demanar

18- ¿Quin tractament recomanareu a la pacient?



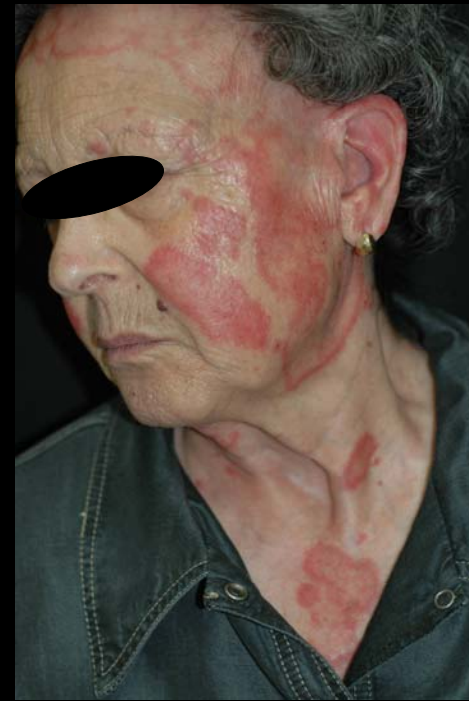

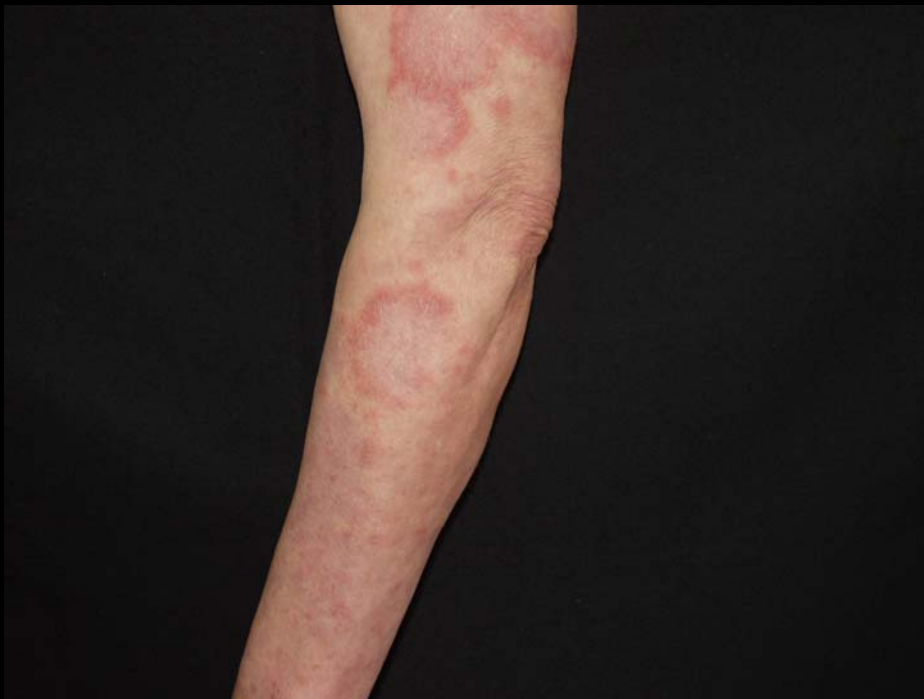

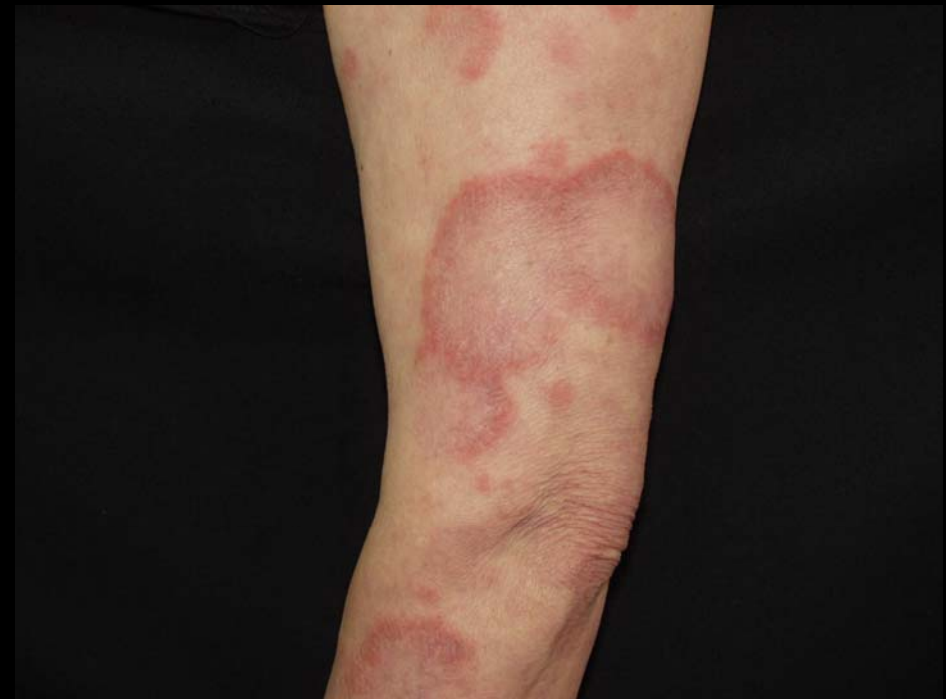

CAS CLÍNIC 8

Dona de 56 anys que té la lesió que veureu al cuir cabellut de fa 3 mesos.

19- Diagnòstic clínic



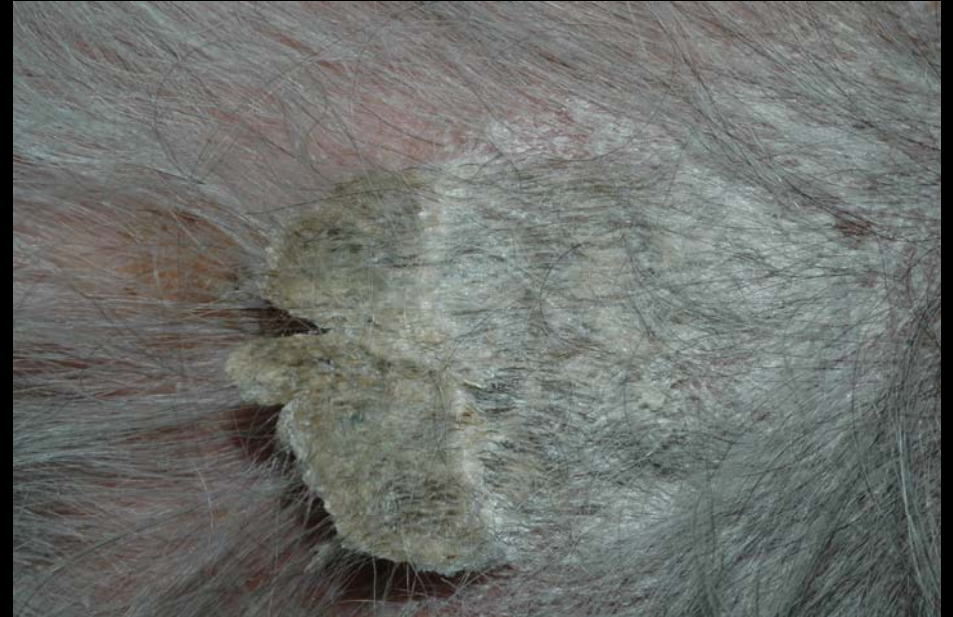

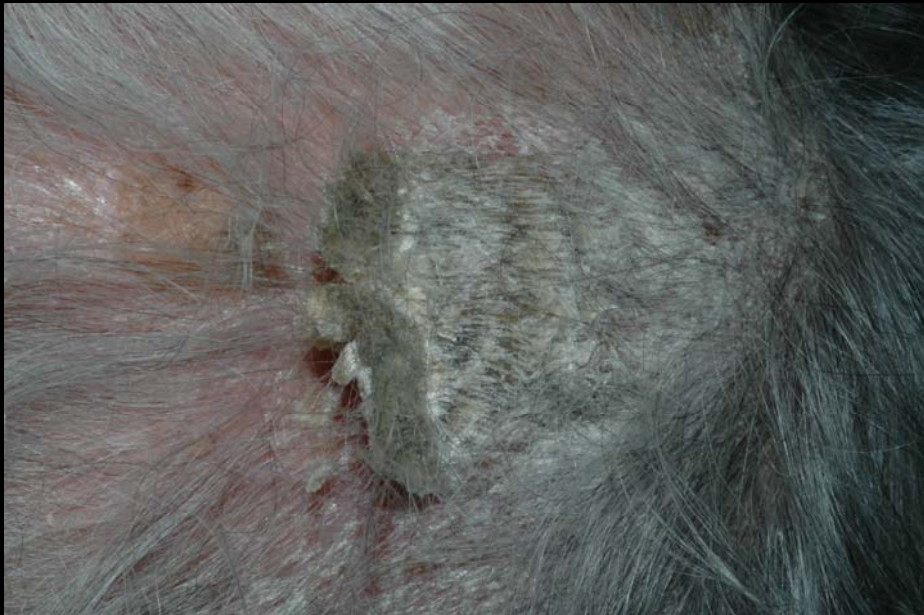

CAS CLÍNIC 9

Noi de 12 anys que té una lesió al cuir cabellut des del naixement.

20- Diagnòstic clínic



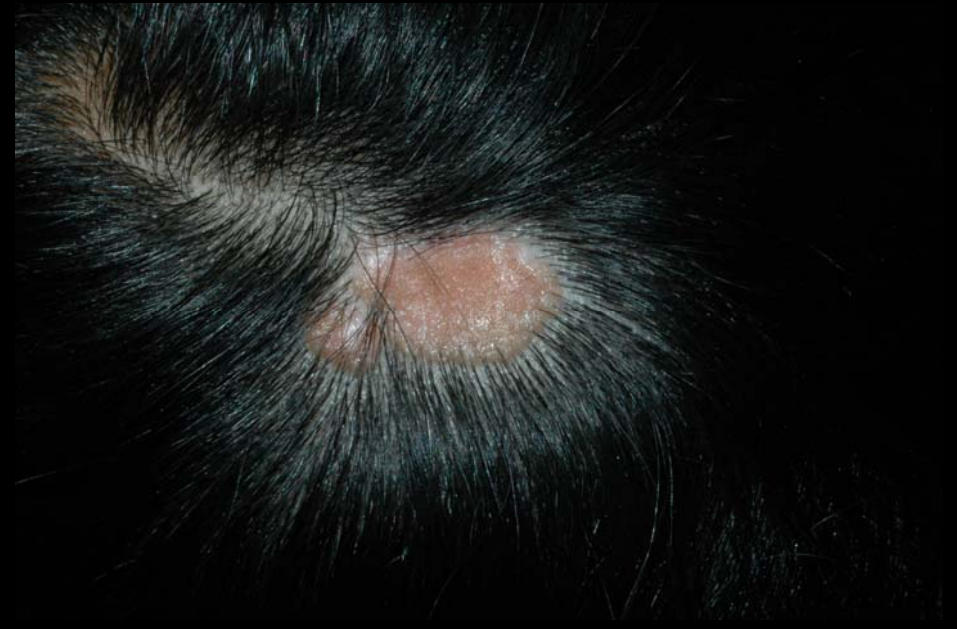

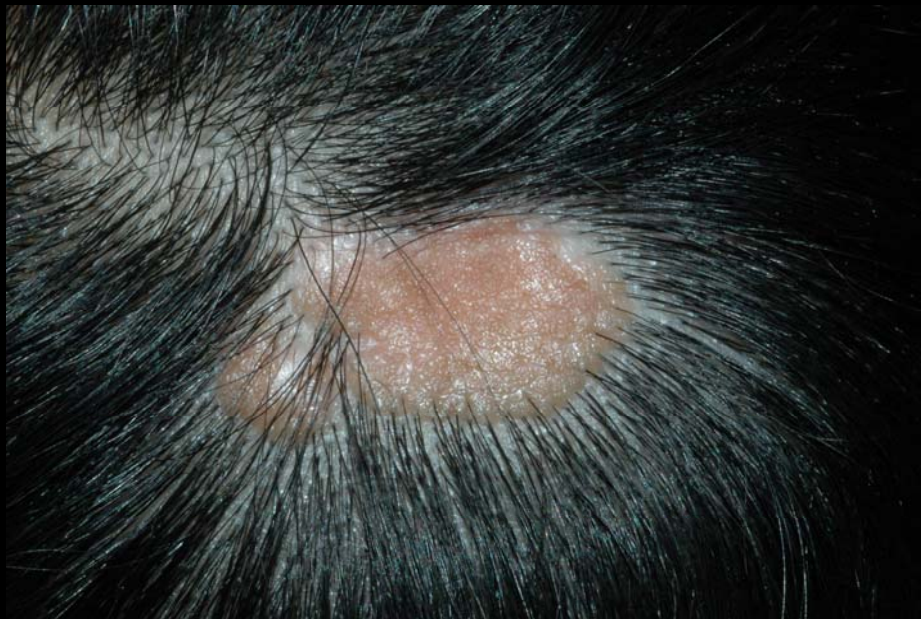

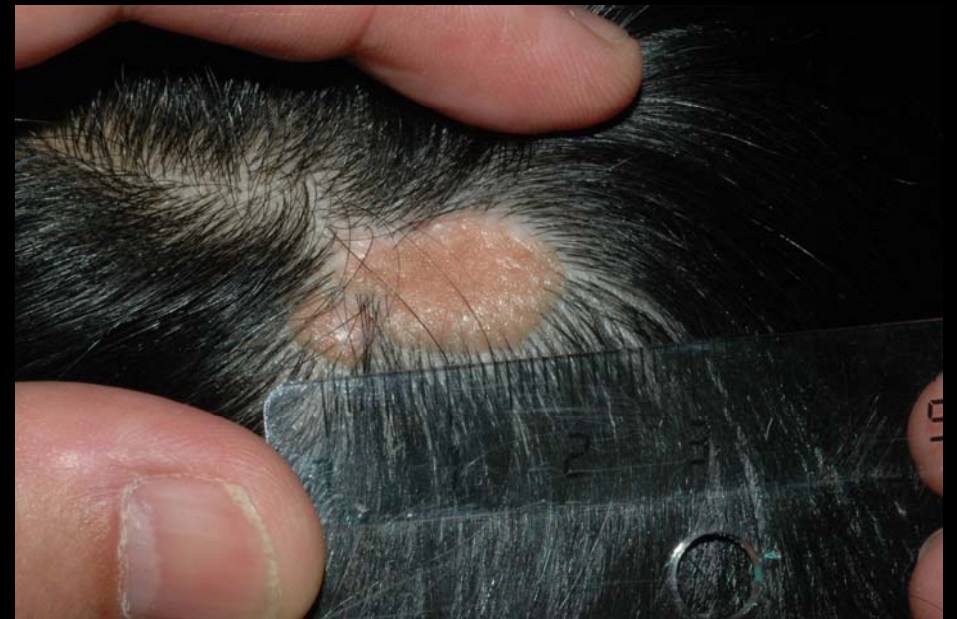

CAS CLÍNIC 10

Home de 32 anys, casat de fa 14 anys, que té lesions recidivants a gland de fa 3 anys, en episodis mensuals que duren 7-10d.

21- Diagnòstic clínic de sospita

22- Tractament a recomanar



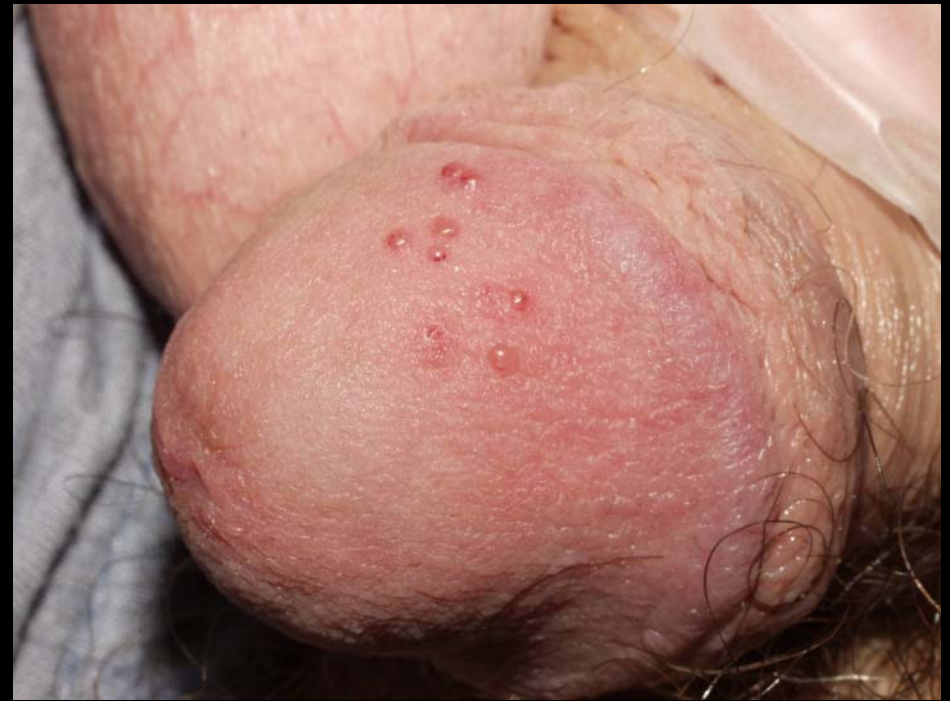

CAS CLÍNIC 11

Home de 72 anys sense antecedents que té una erupció gairebé holocorporal de fa 15 dies, que li pica. Els elements apareixen de forma progressiva. No té lesions orals.

23- Diagnòstic diferencial i diagnòstic clínic

24- Proves de confirmació i resultat segons la sospita diagnòstica

25- Tractament de primera línia



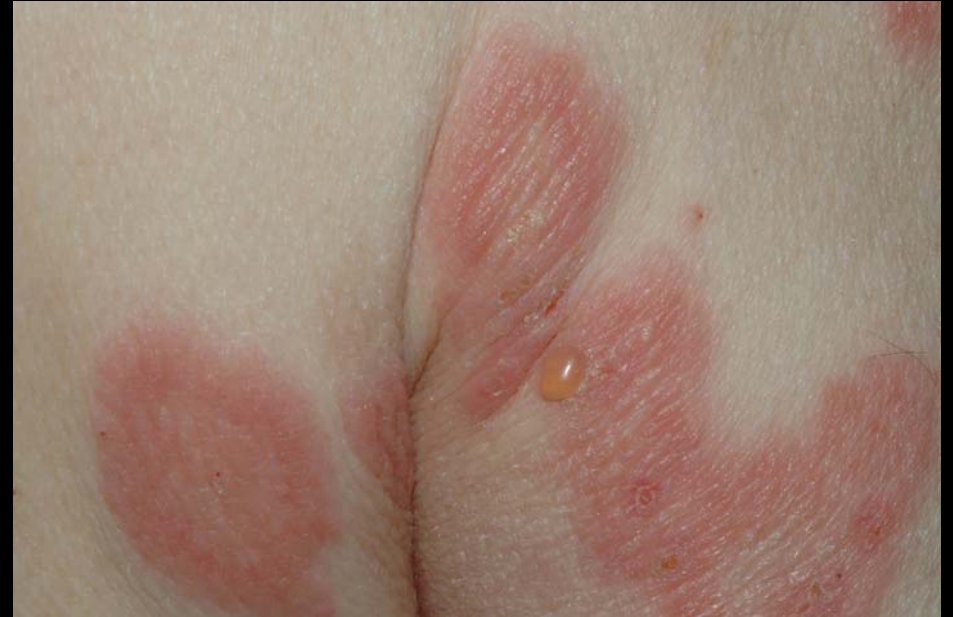

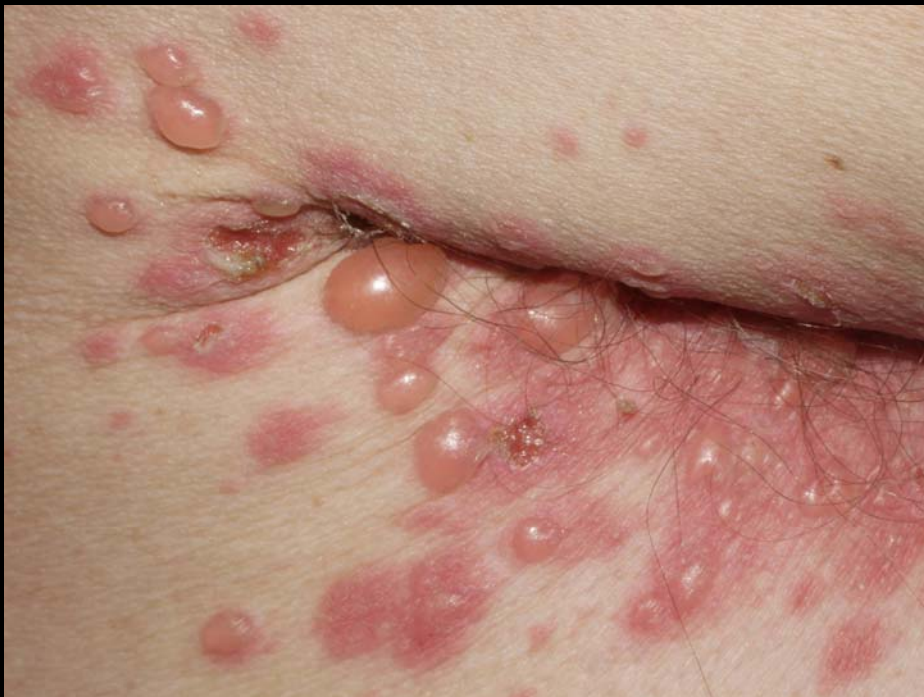

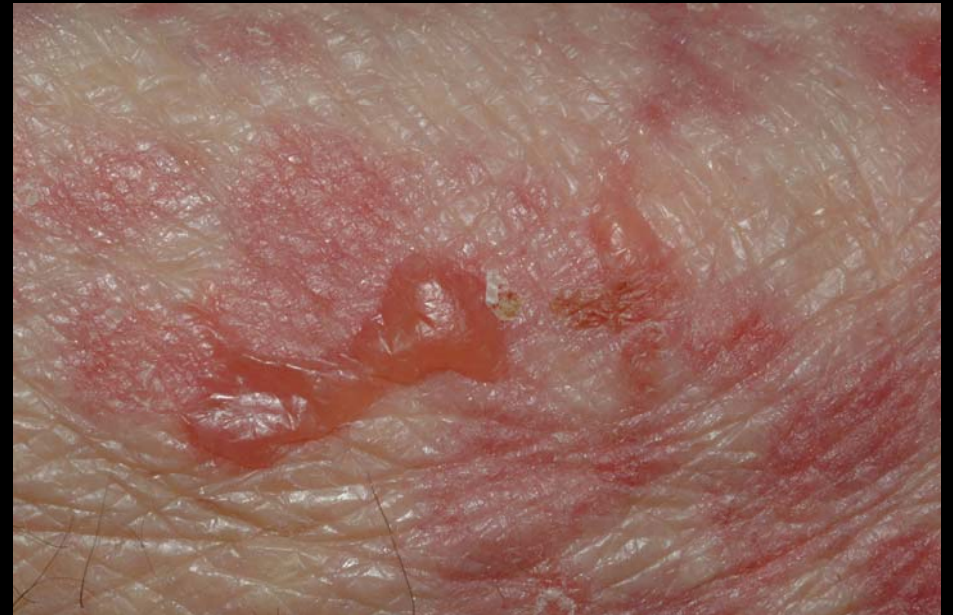

CAS CLÍNIC 12

Nen de 13 anys sense antecedents que té lesions asimptomàtiques d'aparició progressiva de fa 15 dies. Té un bon estat general.

26- Diagnòstic diferencial de l'erupció

27- Diagnòstic clínic



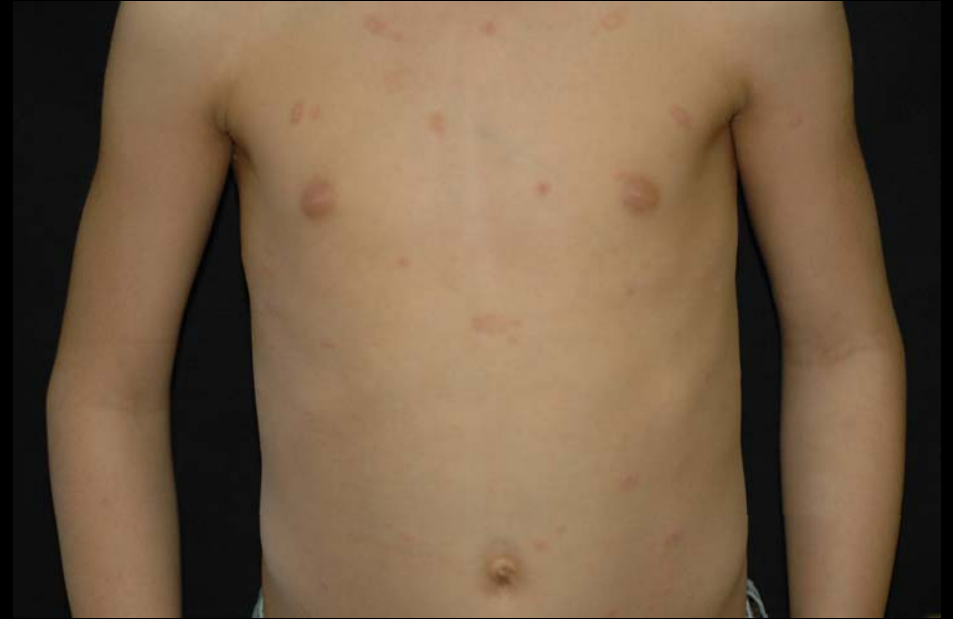

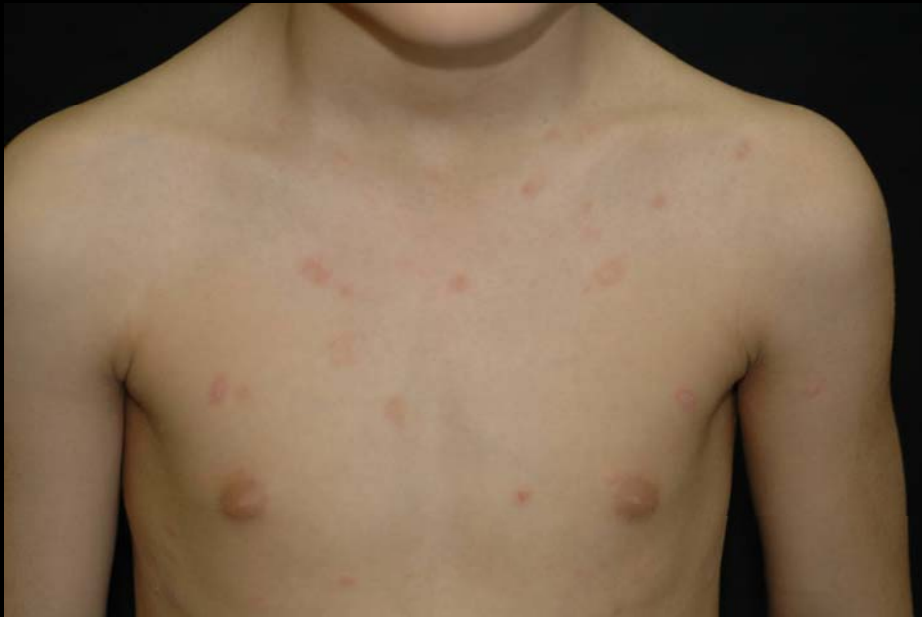

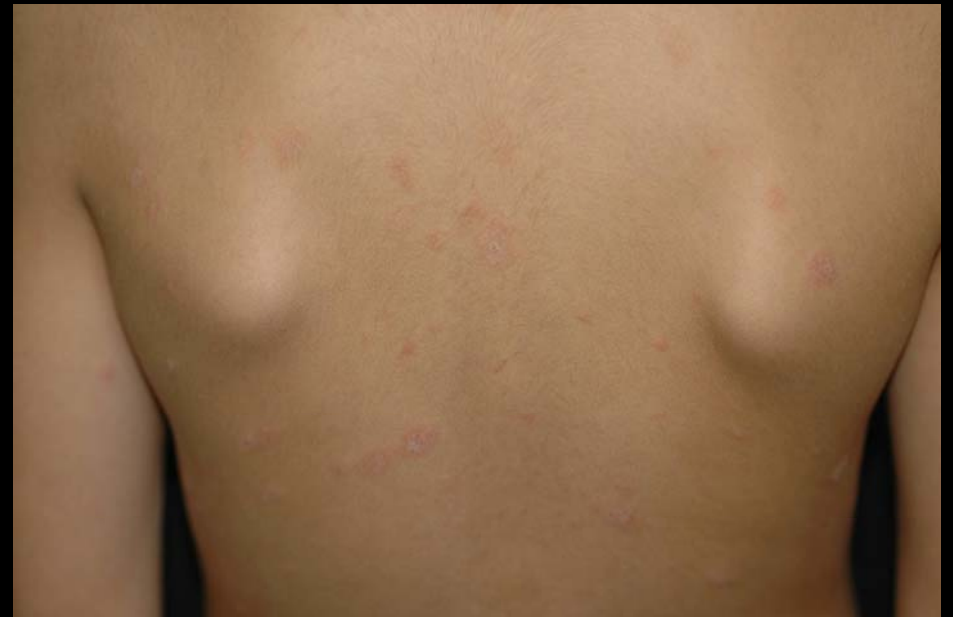

CAS CLÍNIC 13

Home de 82 anys, amb antecedents d'artritis reumatoïdal que tracta amb CCE xVO. Té lesions al ventre de fa 3 dies que refereix li fan mal i febre.

28- Diagnòstic clínic

29- Tractament a prescriure



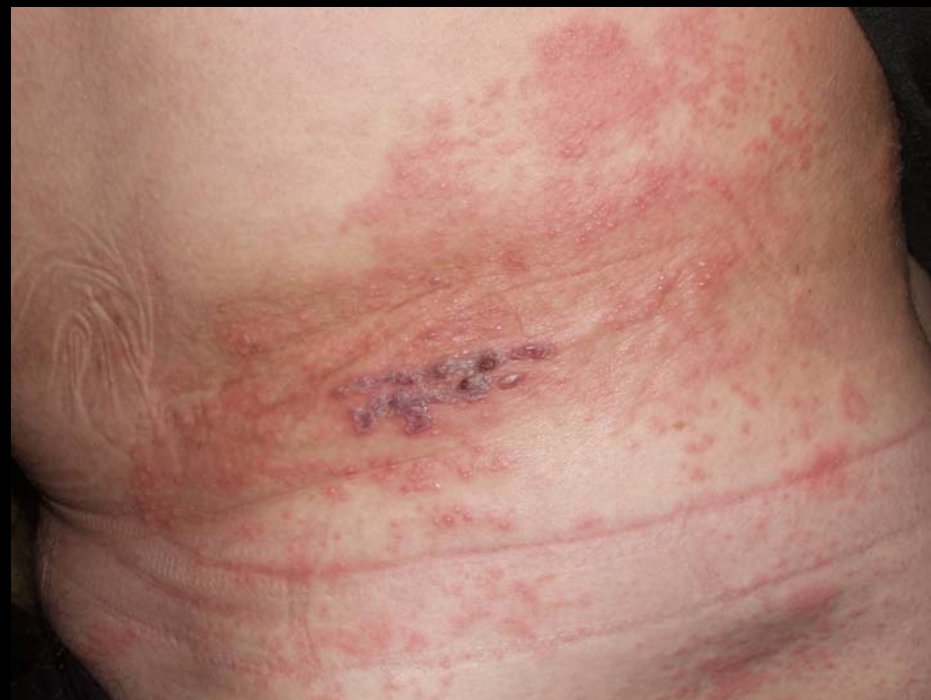

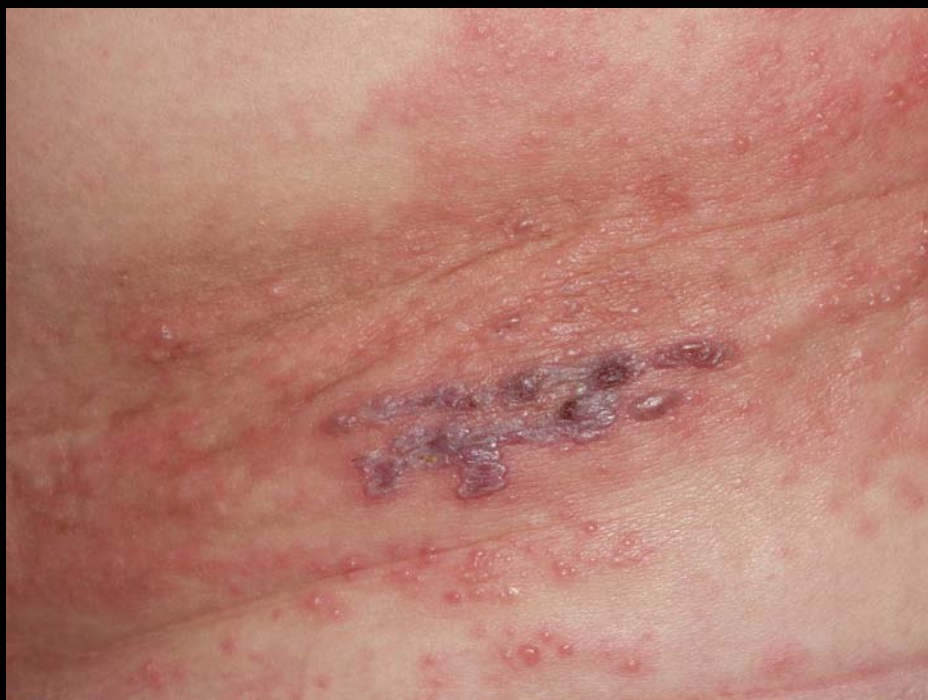

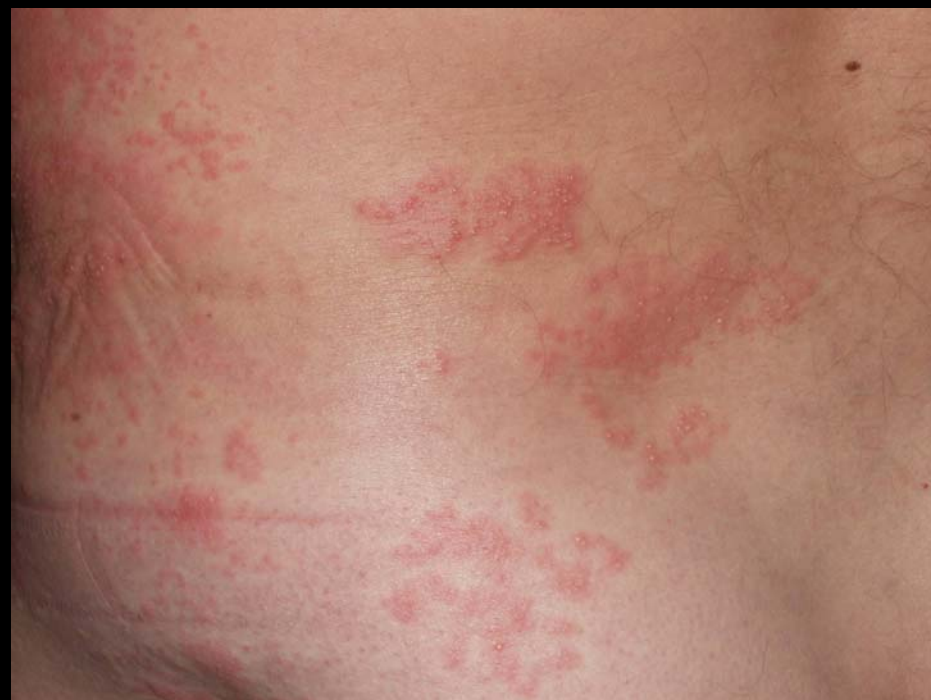

CAS CLÍNIC 14

Home de 81 anys que consulta per la lesió facial que es pot veure a les imatges, d'uns quants anys d'evolució. És asimptomàtica i creix progressivament de diàmetre.

30- Diagnòstic clínic

31- Prova/es de confirmació diagnòstica

32- Llistar les entitats que s'han de considerar en el diagnòstic diferencial d'aquesta lesió



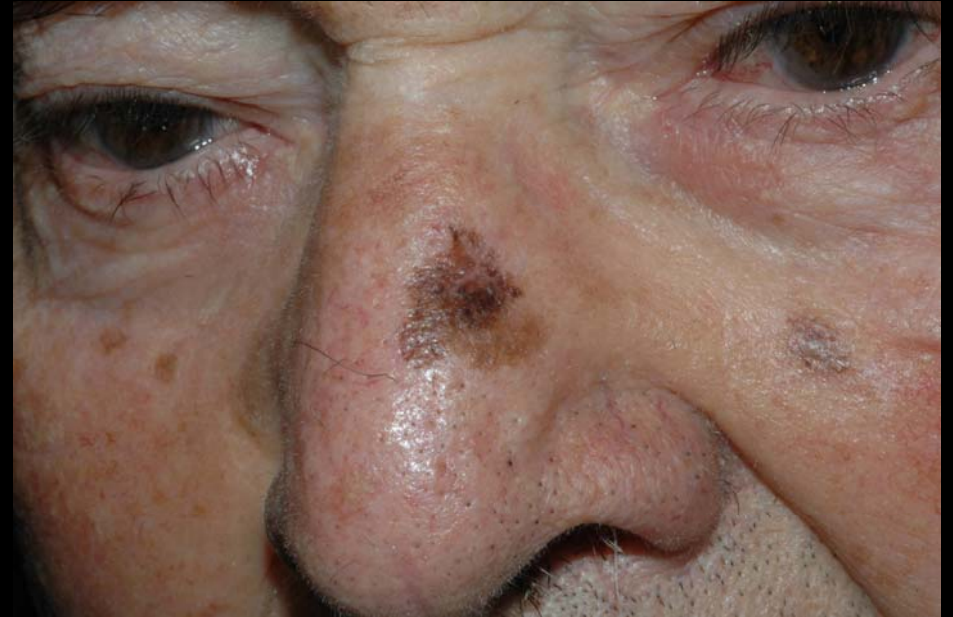

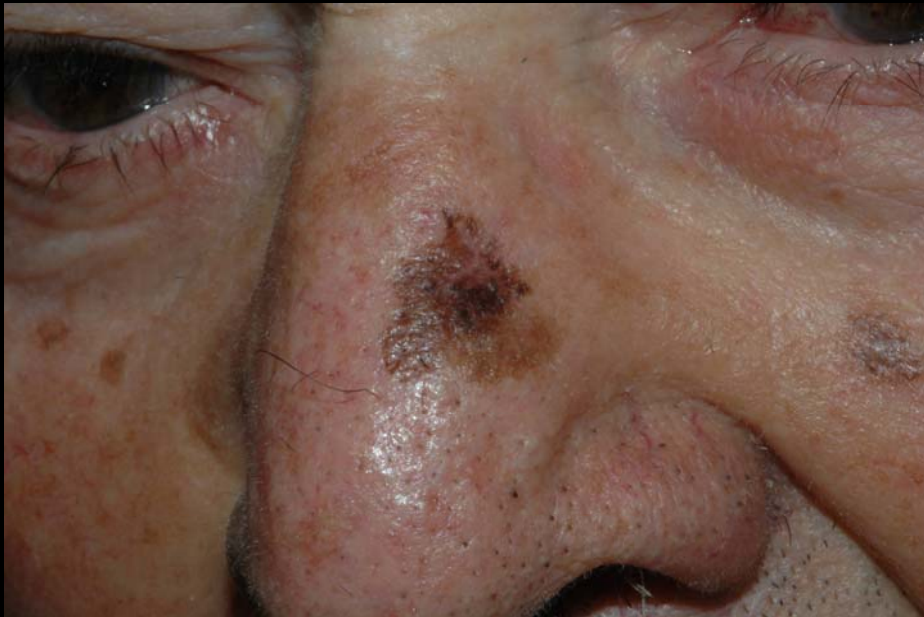

CAS CLÍNIC 15

Home de 22 anys, sense antecedents, que des de fa 3 dies té lesions prunts d'aparició progressiva a cara, mans i avantbraços.

33- Diagnòstic clínic

34- Citar 2 agents etiològics d'aquesta malaltia





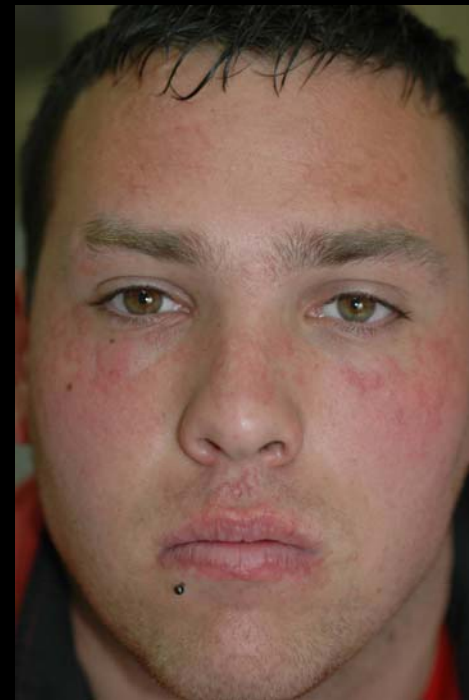

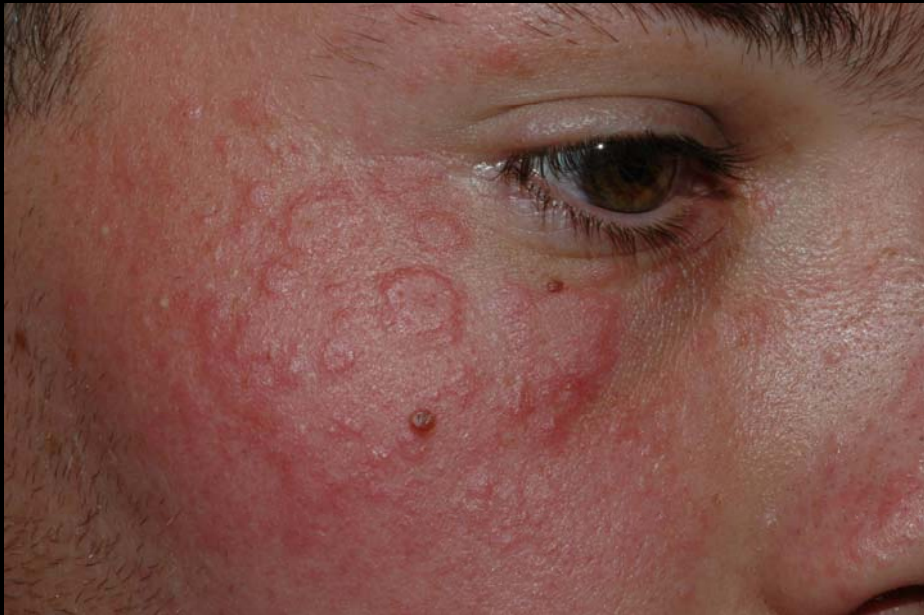

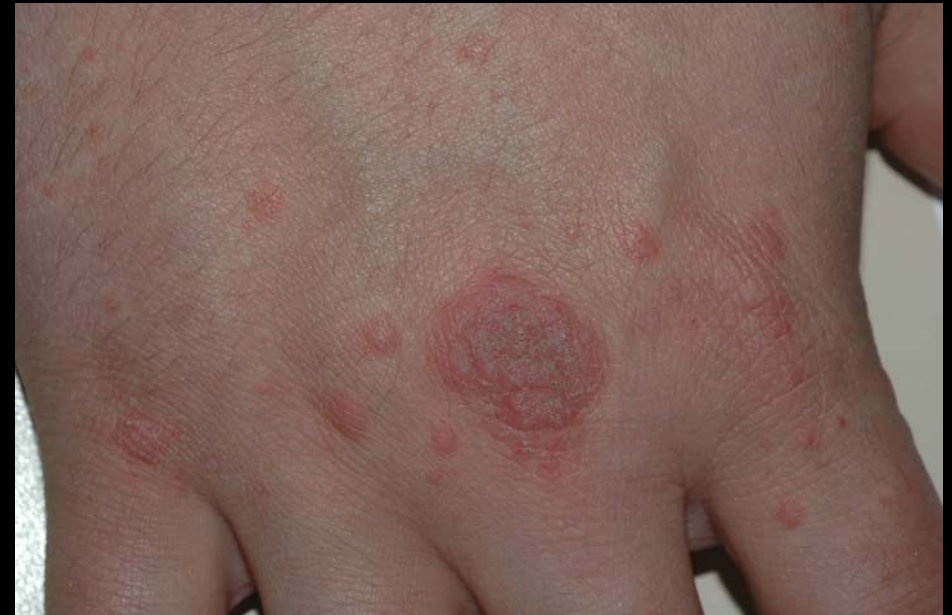

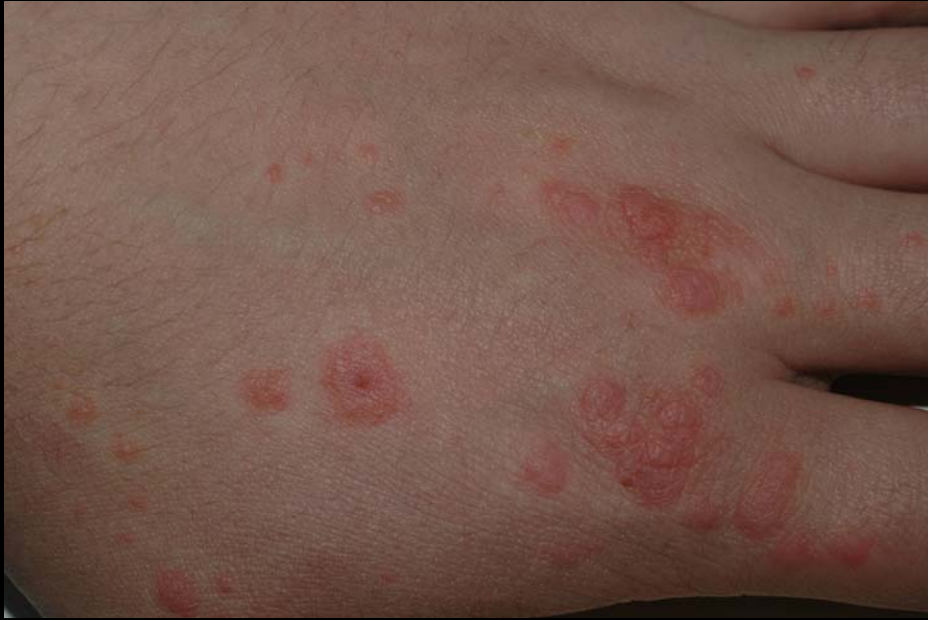

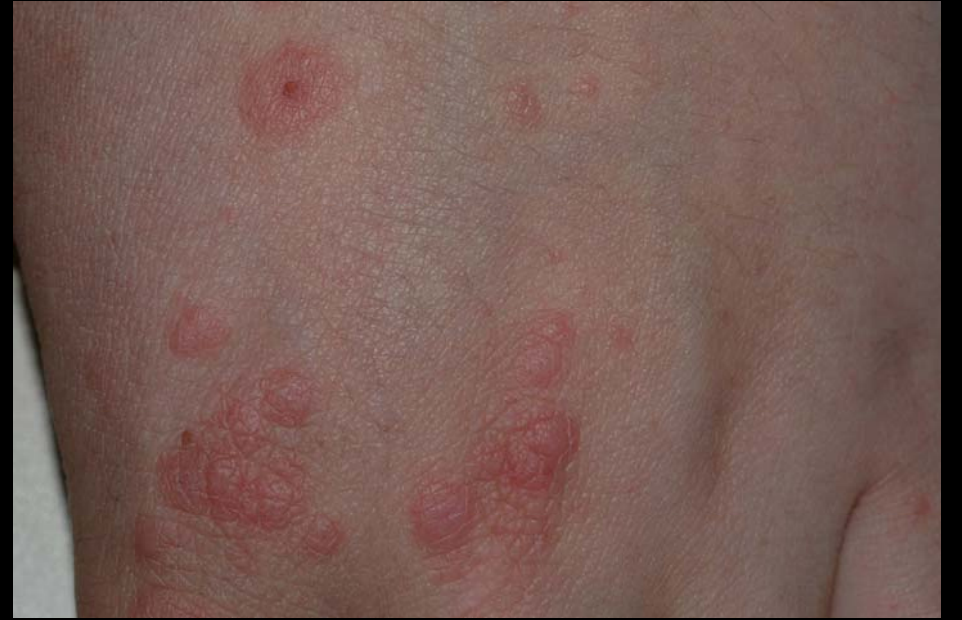

CAS CLÍNIC 16

Ens avisen des de neonatologia per avaluar la lesió congènita d'aquesta nena.

35- Diagnòstic clínic

36- ¿Quina és la complicació més greu de la lesió?



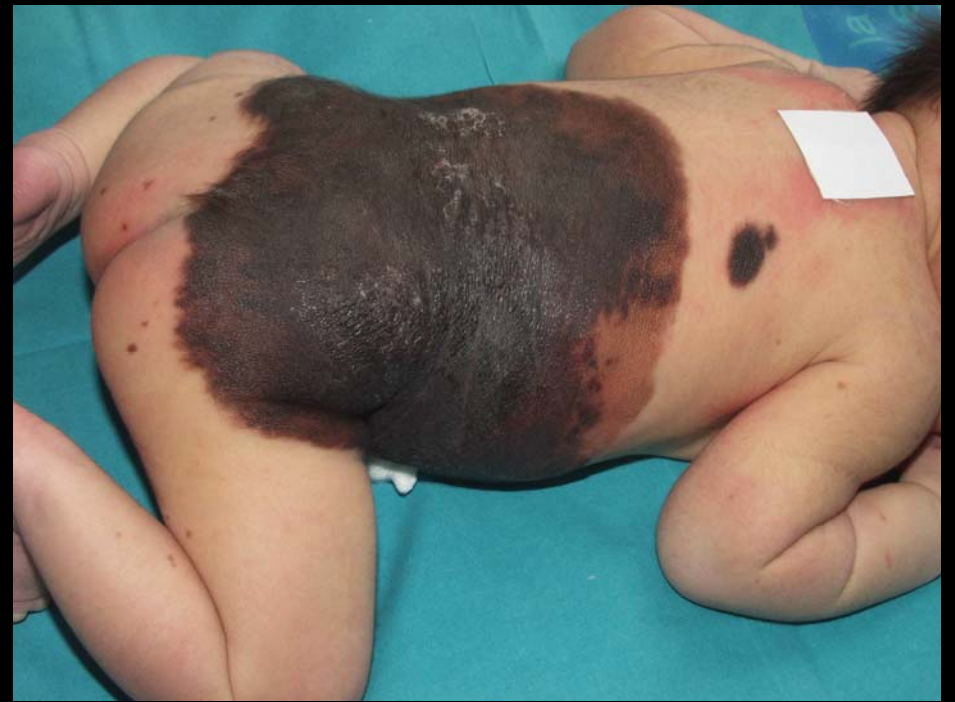

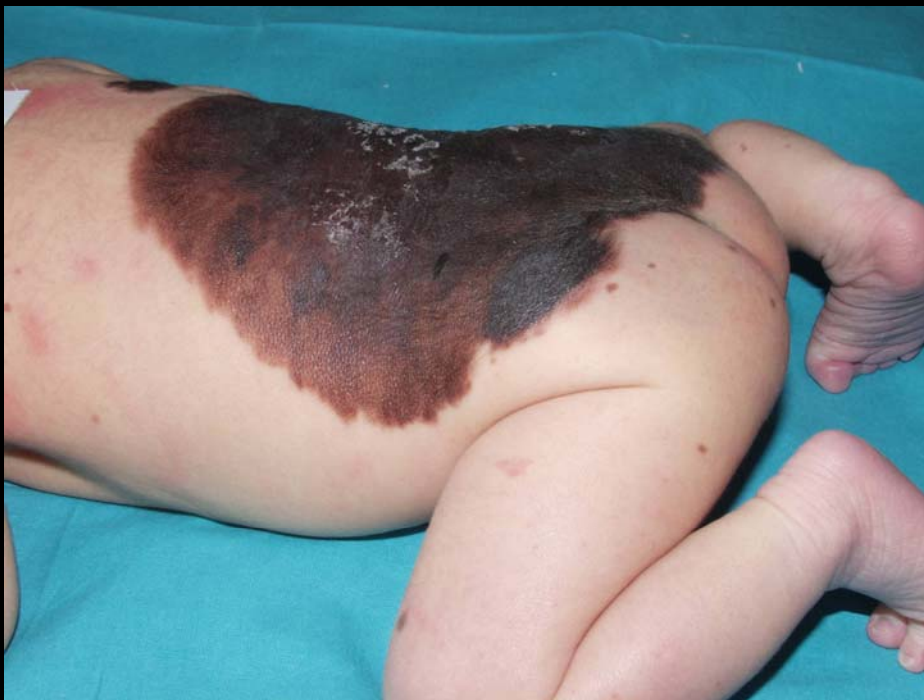

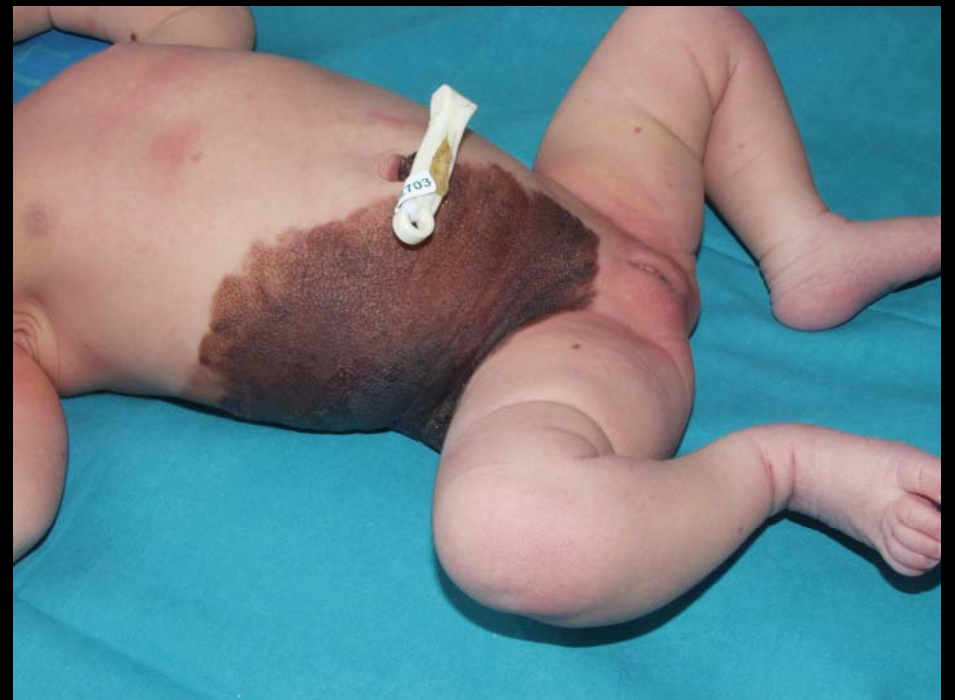

CAS CLÍNIC 17

Noia de 23 anys que consulta per les lesions a reg-cervical, asimptomàtiques, que es poden veure a les imatges. No pot precisar el temps que fa que les té.

37- Diagnòstic clínic

38- ¿A quines malalties es pot associar la dermatosi?



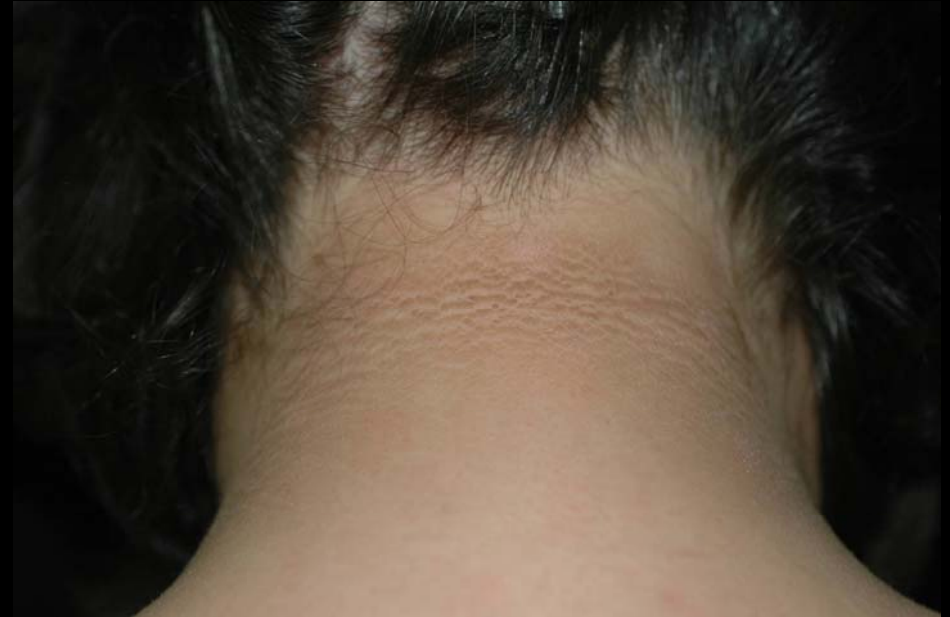

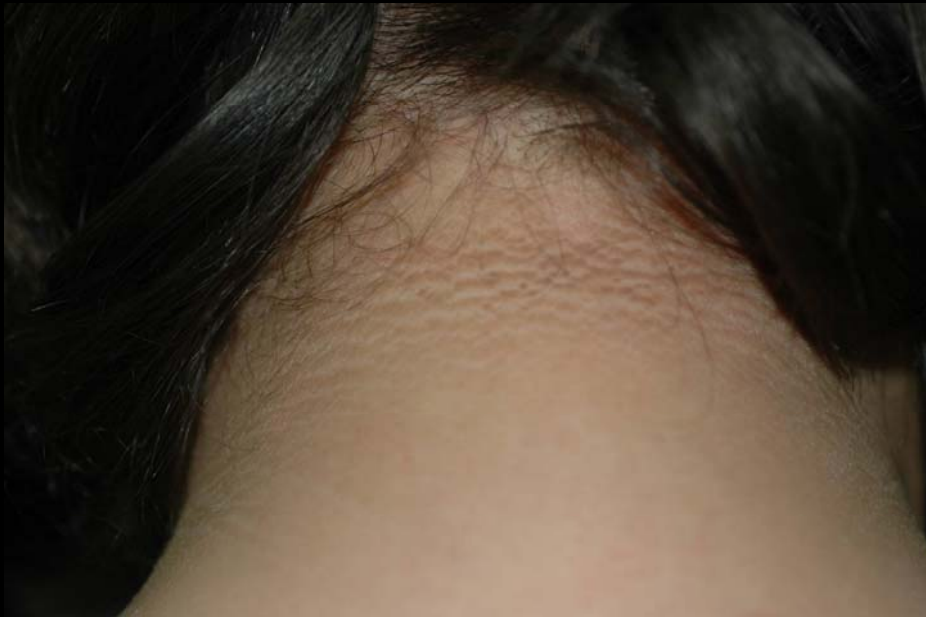

CAS CLÍNIC 18

Dona de 33 anys a la qual, en la darrera setmana, li han aparegut de forma progressiva lesions al coll, tan sols una mica prunts, que es poden observar.

39- Diagnòstic clínic

40- Tractament



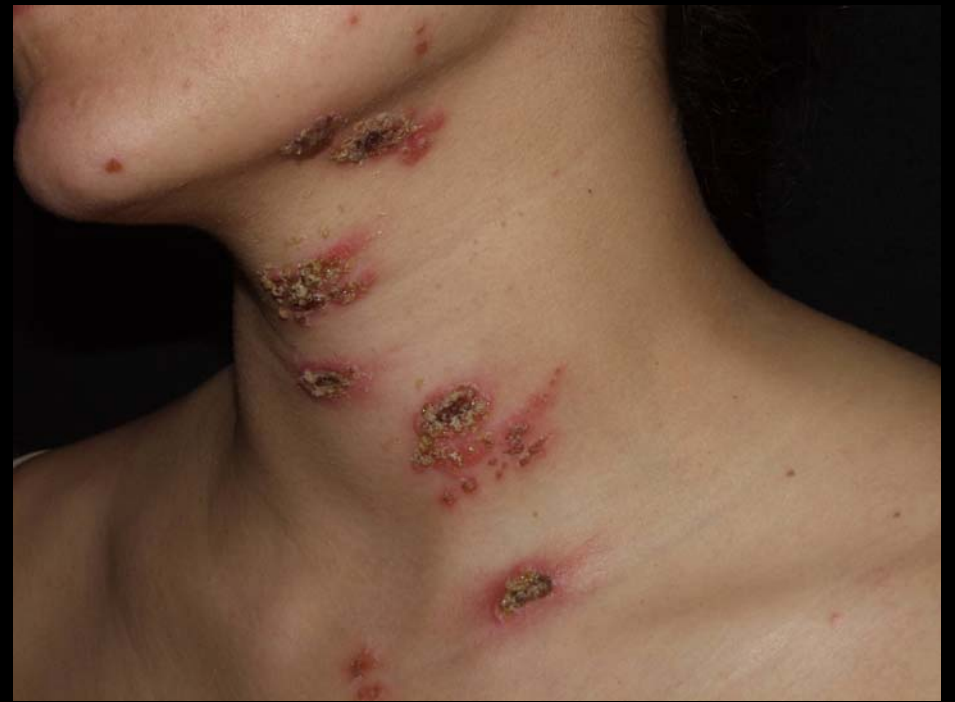

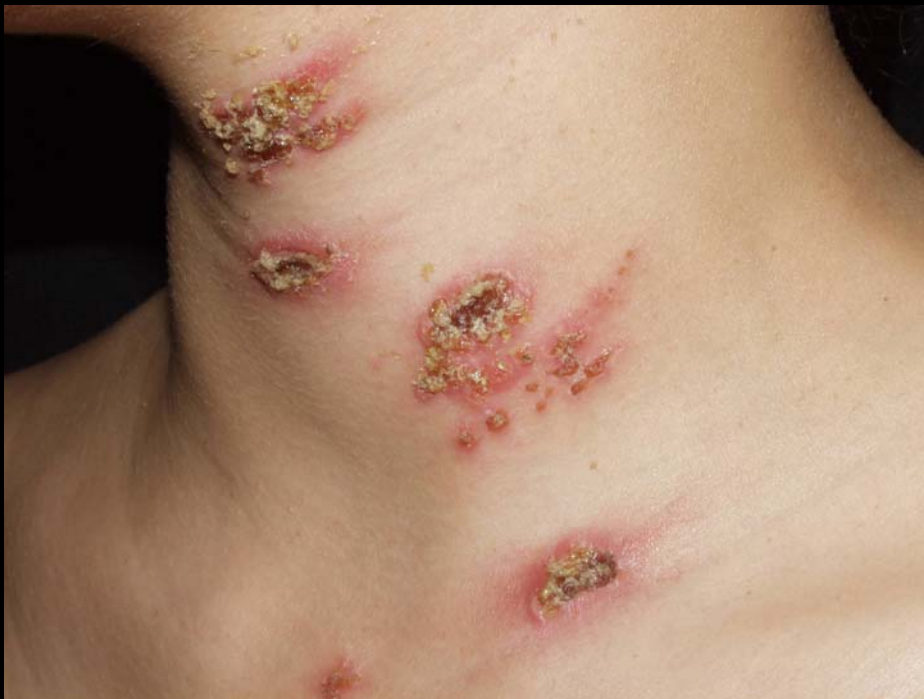

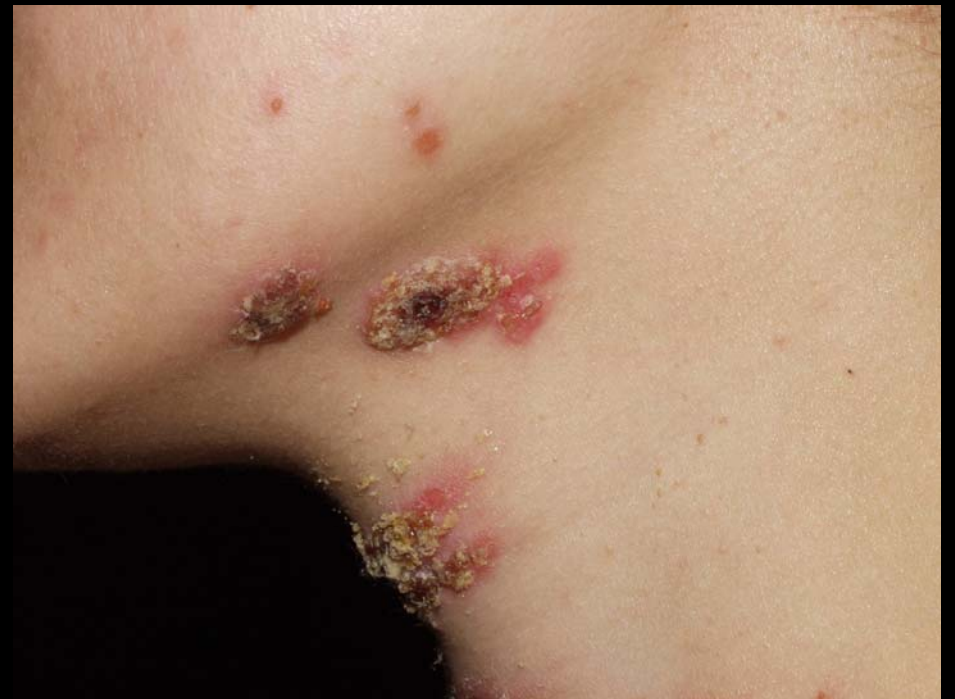

CAS CLÍNIC 19

Pacient de 67 anys, pagès, que consulta per una lesió apareguda fa més d'un any a llavi inferior, de creixement progressiu. A l'exploració està indurada al tacte.

41- Diagnòstic clínic

42- Prova/es de confirmació diagnòstica

43- Citar 2 possibles tractaments



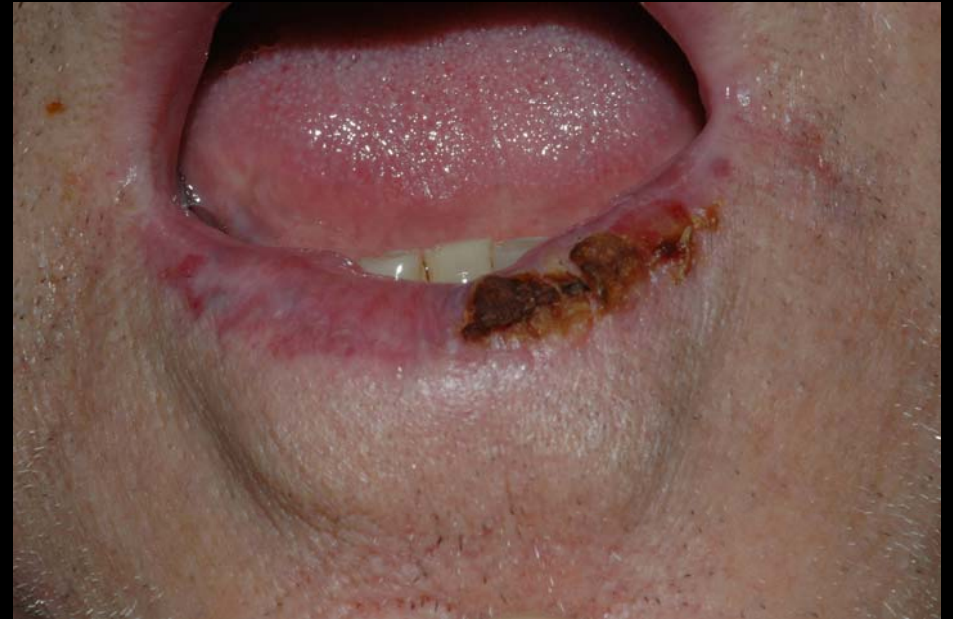

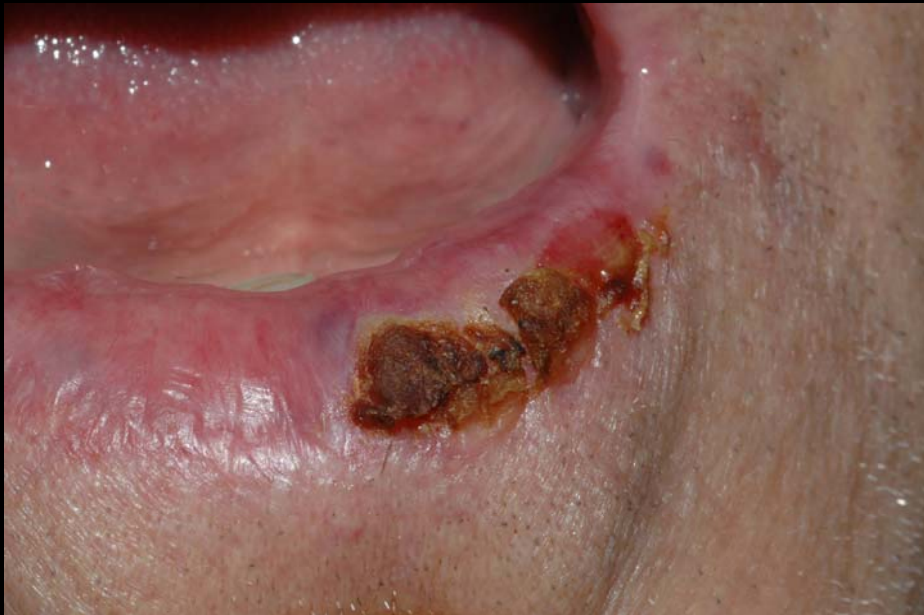

CAS CLÍNIC 20

Pacient de 45 anys que de fa un any té brotades recidivants de lesions a mucosa oral com la que es pot veure a les imatges. Aquestes lesions són molt doloroses i curen sense tractament en 7-10 dies.

44- Diagnòstic clínic

45- Llistar al menys 2 malalties a les que es poden associar



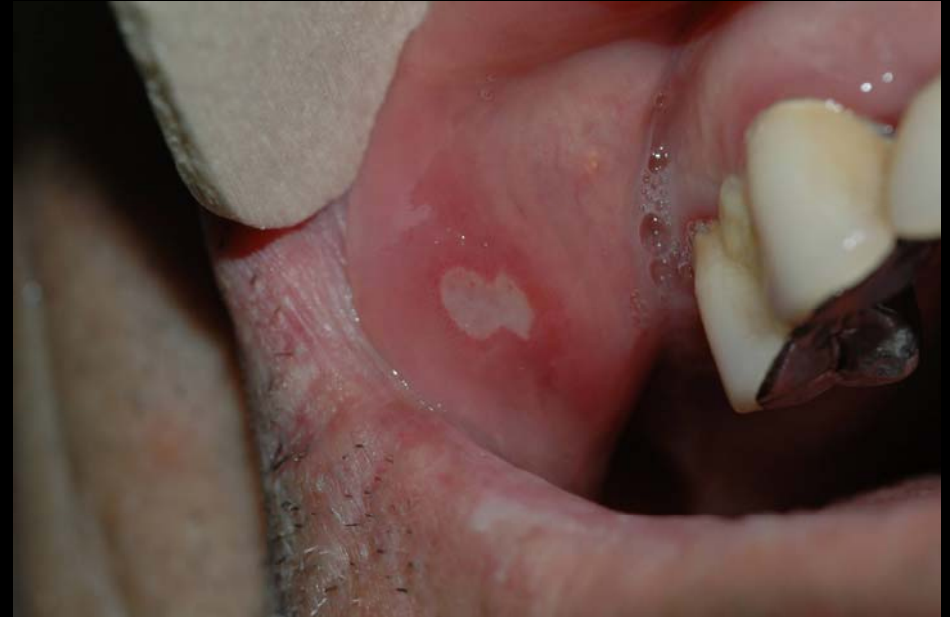

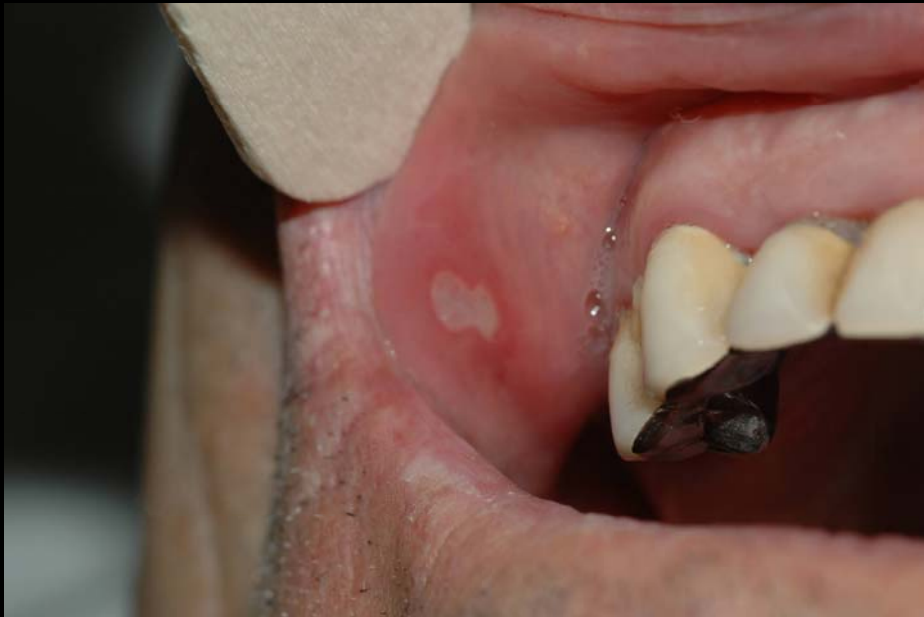

CAS CLÍNIC 21

Noi de 17 anys que consulta per les lesions facials asimptomàtiques que es poden veure a les imatges. Diu que fa al menys 4 mesos que les té i cada vegada son més nombroses.

46- Diagnòstic clínic



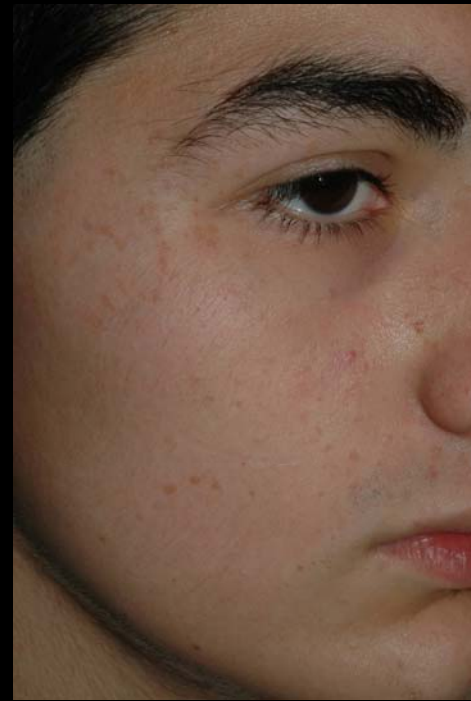

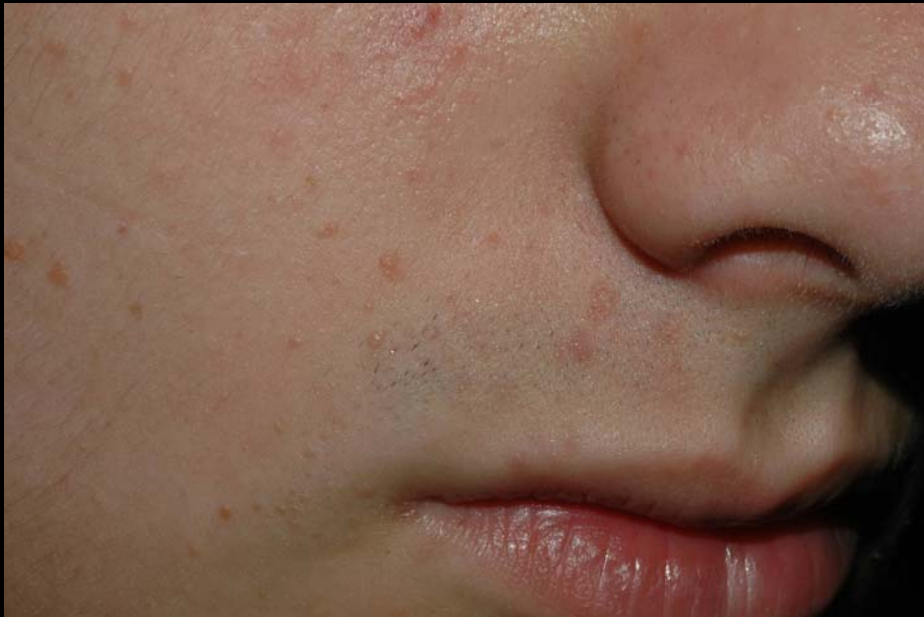

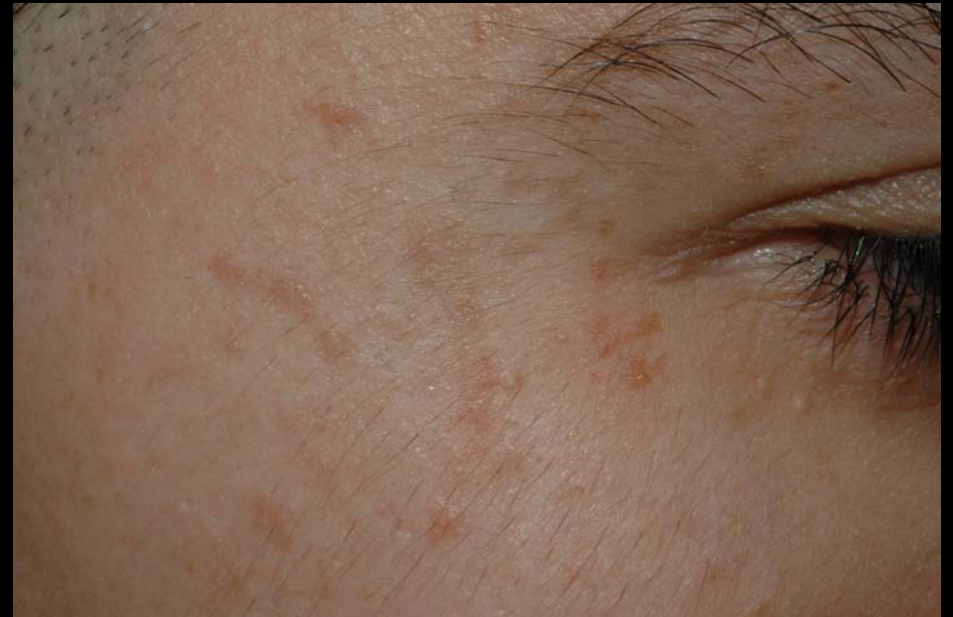

CAS CLÍNIC 22

Dona de 35 anys amb dermatosi pruent d'un mes d'evolució, que tan sols afecta a mà dreta, i que ha anat augmentant de diàmetre malgrat el tractament tòpic prescrit pel seu metge.

- 47- Llistar les malalties que s'han de considerar en el diagnòstic diferencial
- 48- Prova/es de confirmació diagnòstica
- 49- Tractament d'elecció



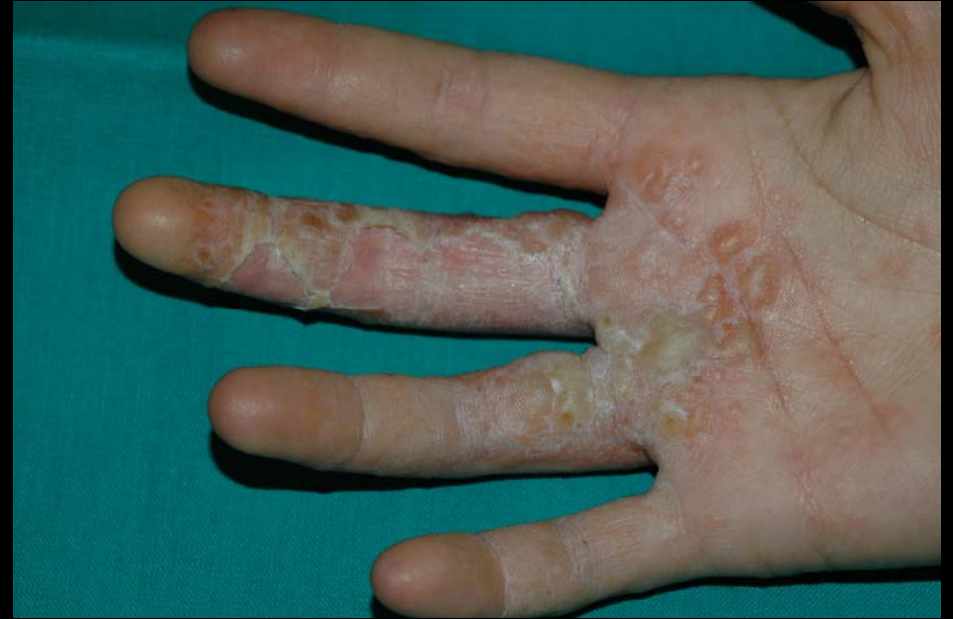

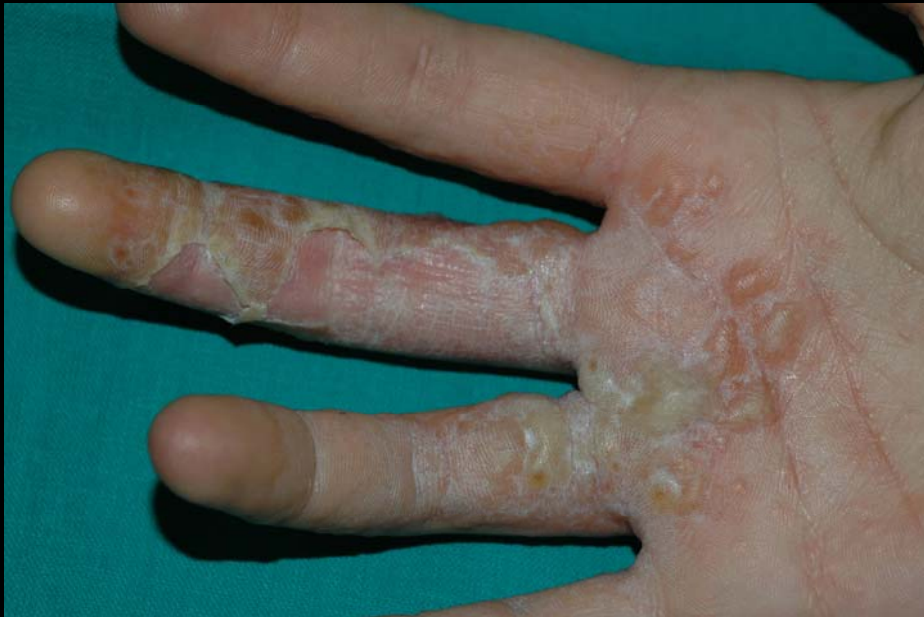

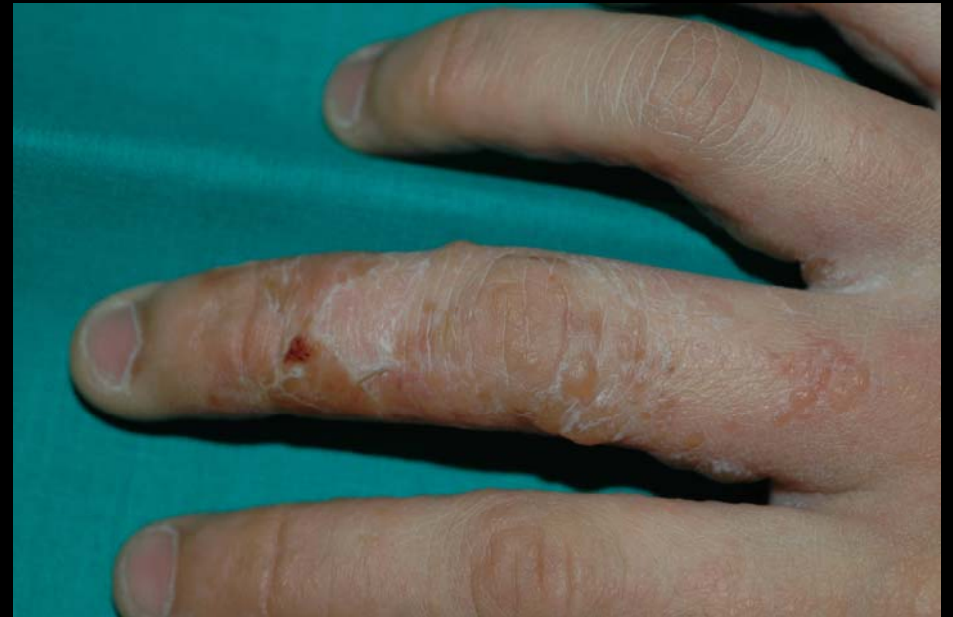

CAS CLÍNIC 23

Dona de 73 anys que consulta per aquesta lesió, que de tant en tant li ocasiona una mica de pruija.

50- Diagnòstic clínic



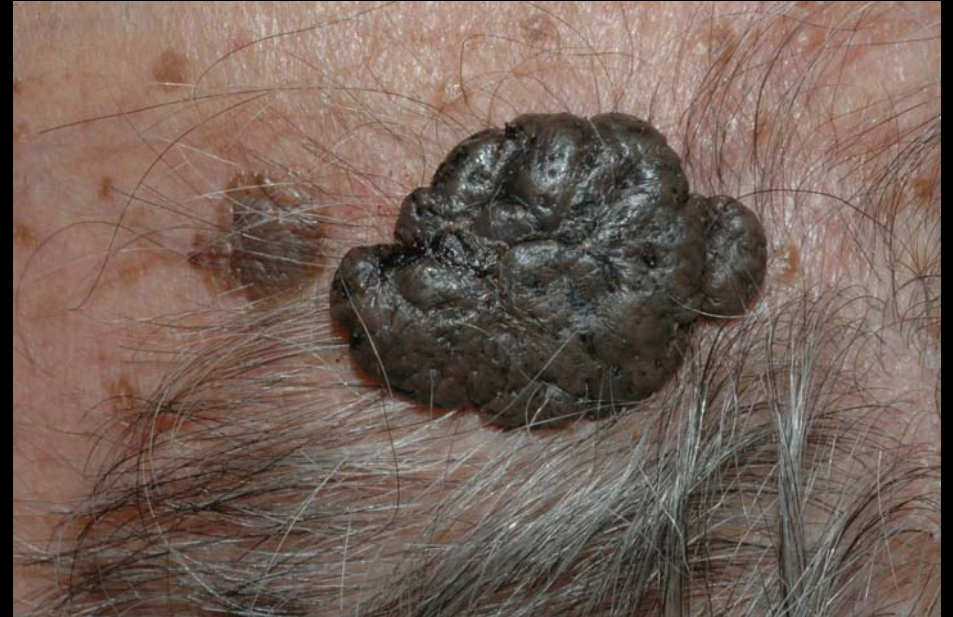

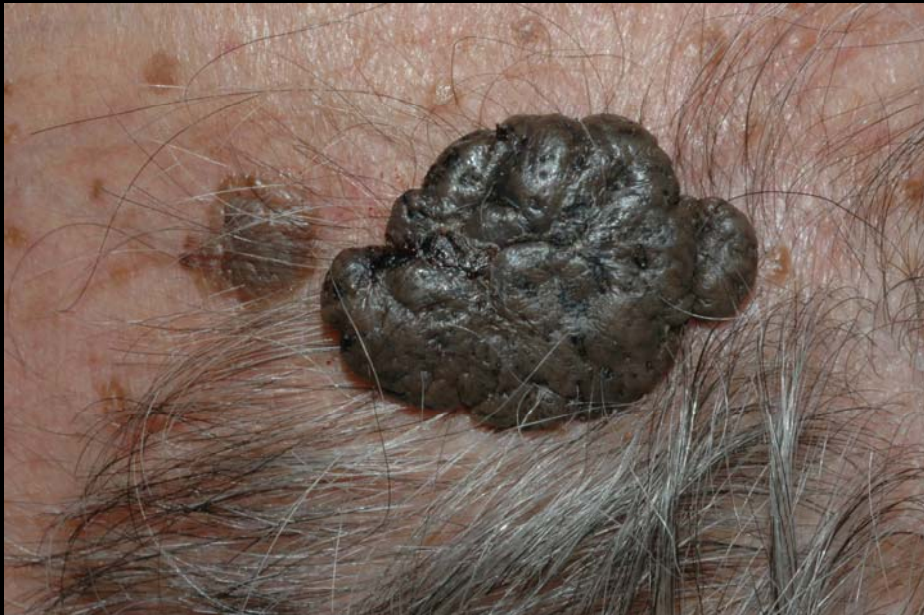

- 1- Vasculitis leucocitoclàsica
- 2- Rosàcia
- 3- Carcinoma basocel.lular
- 4- Èczema nummular
- 5- Psoriasi
- 6- Candidiasi interdigital
- 7- Lupues eritematós subagud
- 8- Falsa tinya amiantàcia
- 9- Nevus sebaci
- 10- Herpes simple genital
- 11- Pemfigoide
- 12- Pitiriasi rosada
- 13- Herpes zòster
- 14- Lentigen maligne
- 15- Eritema multiforme
- 16- Nevus melanocític congènit
- 17- Acantosi *nigricans*
- 18- Impetigen
- 19- Carcinoma espinocel.lular
- 20- Aftosi oral
- 21- Berrugues víriques planes
- 22- Dishidrosi
- 23- Queratosi seborreica